Selección de caso:

Nombre del Caso: Paciente varón de 15 años de edad, remitido a consultas externas del hospital por presentar, desde hacía más de 6 meses, episodios de epístaxis autolimitadas por la fosa nasal derecha, por los que acudió en varias ocasiones a urgencias hospitalarias. Recientemente ha comenzado a tener la sensación de obstrucción nasal por dicha fosa.



Número de preguntas: 18

Número de preguntas de tipo test: 0

Número de preguntas de respuesta corta acotada: 3 Número de preguntas de respuesta corta abierta: 15

Puntos de no retorno: 5

Nombre del Caso: Paciente de 7 (siete) años de edad que registró el ingreso en un hospital del Servicio Andaluz de Salud por la vía de Urgencias, por presentar traumatismo creneofacial al caérsele encima una valla de hormigón de grandes dimensiones. Durante las primeras 24 hortas de observación no presentó ningún tipo de clínica neurológica.



Número de preguntas: 20

Número de preguntas de tipo test: 0

Número de preguntas de respuesta corta acotada: 4

Número de preguntas de respuesta corta abierta: 16

Puntos de no retorno: 1

Selección de caso:

Ha seleccionado el caso:

Pulse el botón "Imprimir" para imprimir su elección de caso y comenzar la prueba. Pulse el botón "Anterior" para modificar su elección.





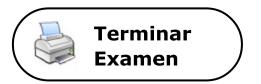

PRUEBA PRÁCTICA CIRUGÍA ORAL Y MAXILOFACIAL CASO CLÍNICO A

Especialidad: CIRUGÍA ORAL Y MAXILOFACIAL









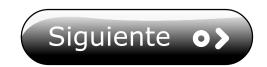

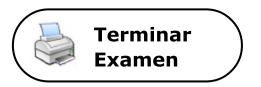

- Se le va a presentar el caso de un paciente varón, de 15 años de edad, remitido a consultas externas del Hospital por presentar, desde hacía más de 6 meses, episodios de **epístaxis** autolimitadas por la fosa nasal derecha, por los que acudió en varias ocasiones a urgencias hospitalarias.
- Recientemente, ha comenzado tener a la sensación de obstrucción nasal por dicha fosa.
- No presentaba otros signos de interés a nivel del área craneofacial, salvo una disfonía como secuela postoperatoria de una cirugía previa sobre la laringe.

Especialidad: CIRUGÍA ORAL Y MAXILOFACIAL













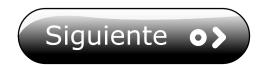



Entre sus antecedentes personales, consta en su historial clínico:

- No reacciones alérgicas medicamentosas conocidas.
- Papilomatosis laríngea desde la infancia, I.Q. en 25 ocasiones (última intervención quirúrgica hace 5 años)
- Rinoconjuntivitis e hiperreactividad bronquial alérgica perenne, actualmente sin tratamiento.

Especialidad: CIRUGÍA ORAL Y MAXILOFACIAL











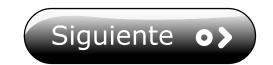

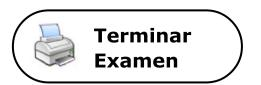

- A la exploración, en una rinoscopia anterior, se apreciaba una masa sangrante al tacto que ocupaba la fosa nasal derecha.
- La analítica, la Rx de tórax y el EKG fueron normales.

Especialidad: CIRUGÍA ORAL Y MAXILOFACIAL











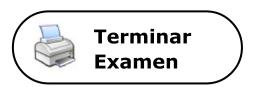

PREGUNTA 1:

EN FUNCIÓN DE LO REFERIDO, ¿QUÉ PRUEBAS COMPLEMENTARIAS SOLICITARÍA? (PUEDE ESCRIBIR TANTAS COMO CONSIDERE OPORTUNAS)

(0,415 puntos)

- Radiología convencional de la columna aérea del cavum.
- Tomografías.
- Tomografía computarizada.
- Resonancia nuclear magnética.
- Otras (si escoge esta opción, indique cuáles).

Especialidad: CIRUGÍA ORAL Y MAXILOFACIAL









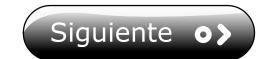

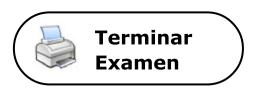

PREGUNTA 2:

ESCRIBA AHORA EL ORDEN SECUENCIAL DE SOLICITUD QUE CONSIDERE MÁS ADECUADO, PARA LA/S OPCIÓN/ES QUE HAYA SELECCIONADO PREVIAMENTE (SI ALGUNAS SE DEBEN SOLICITAR SIMULTÁNEAMENTE, INDÍQUELO) (0,83 puntos)

 $(1^a, 2^a, 3^a, 4^a, 5^a)$

Especialidad: CIRUGÍA ORAL Y MAXILOFACIAL









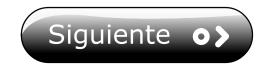

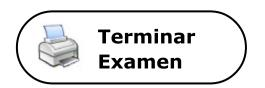

PREGUNTA 3:

ENUMERE AHORA LAS POSIBILIDADES DIAGNÓSTICAS QUE SOSPECHA. INDIQUE TODAS AQUELLAS QUE CONSIDERE A LA VISTA DE LOS DATOS OFRECIDOS HASTA AHORA. (1,71 puntos)

Especialidad: CIRUGÍA ORAL Y MAXILOFACIAL











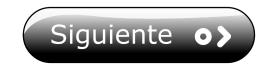

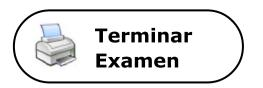

Punto de no retorno

Éste es un punto de no retorno, que usted ha de validar para continuar con el resto de su examen. Si lo valida, quedarán fijadas sus respuestas a todas las preguntas anteriores. Usted podrá seguir visualizándolas en cualquier momento, pero no podrá modificarlas una vez validado este punto de no retorno.

Antes de continuar, puede comprobar sus respuestas pulsando sobre el botón "Anterior"

Para validar este punto de no retorno y continuar con su examen, pulse sobre el botón "**Siguiente**"

Especialidad: CIRUGÍA ORAL Y MAXILOFACIAL





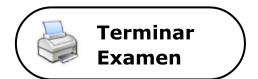

TC AXIAL 1



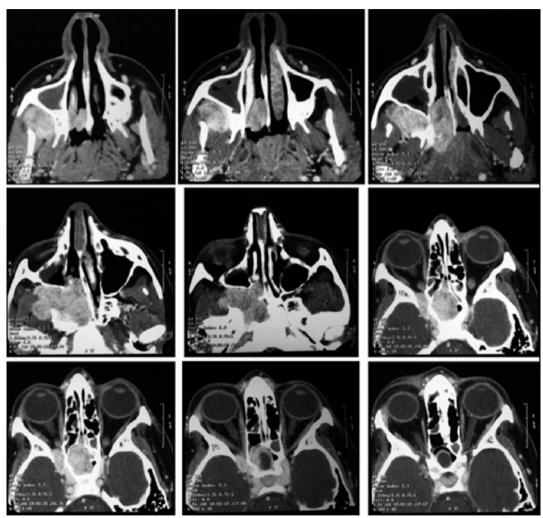

Especialidad: CIRUGÍA ORAL Y MAXILOFACIAL



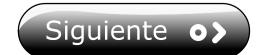

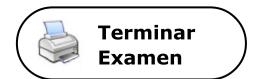

TC AXIAL 2



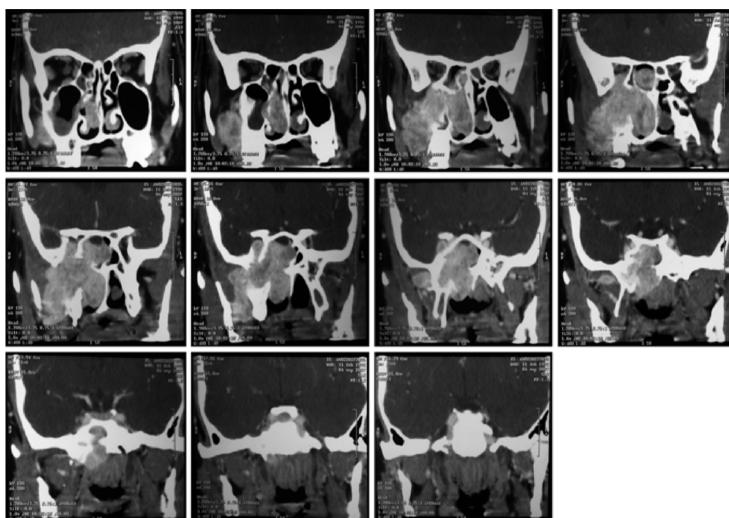

Especialidad: CIRUGÍA ORAL Y MAXILOFACIAL











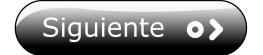

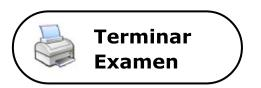

Se le han mostrado en las pantallas anteriores dos imágenes con varios cortes de tc axial con ventana de partes blandas.

PREGUNTA 4:

DESCRIBA LO QUE OBSERVA EN LAS IMÁGENES MOSTRADAS EN LOS ANTERIORES ESTUDIOS DIAGNÓSTICOS POR IMAGEN: (0,83 puntos)

Especialidad: CIRUGÍA ORAL Y MAXILOFACIAL





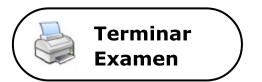

RNM AXIAL CON GADOLINIO 1

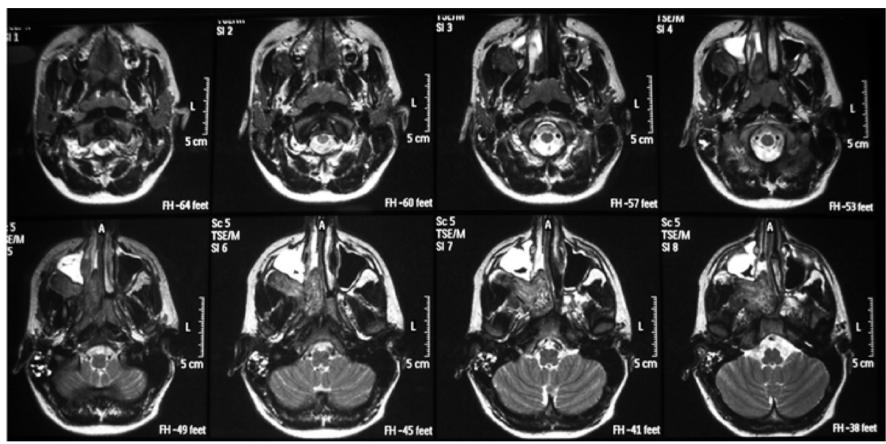

Especialidad: CIRUGÍA ORAL Y MAXILOFACIAL

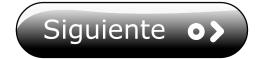

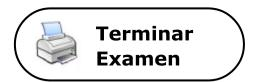

RNM AXIAL CON GADOLINIO 2



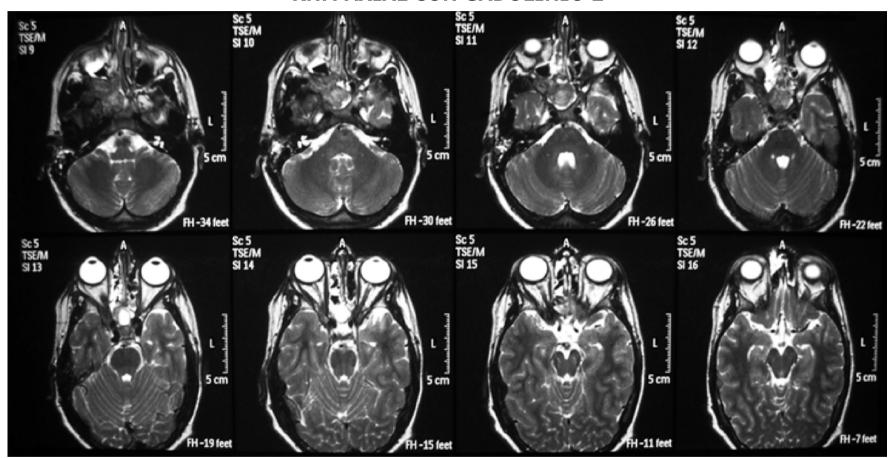

Especialidad: CIRUGÍA ORAL Y MAXILOFACIAL







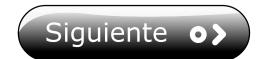

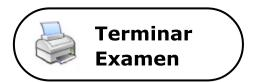

IMAGEN CON CORTES CORONALES

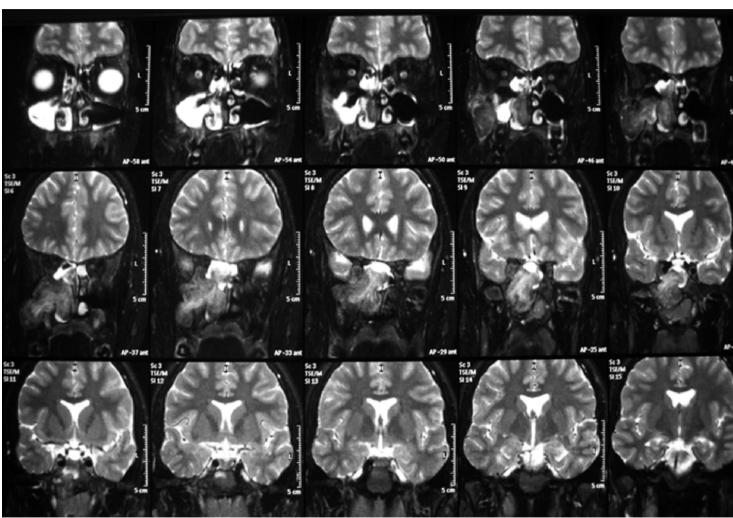

Especialidad: CIRUGÍA ORAL Y MAXILOFACIAL













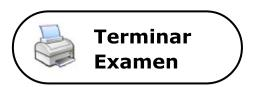

Se le ha mostrado en las pantallas anteriores, dos imágenes con varios cortes de rnm axial con gadolinio y una imagen con cortes coronales.

PREGUNTA 5:

A LA VISTA DE ELLAS, PRONÚNCIESE EN EL SENTIDO DE RATIFICAR O MODIFICAR SU RESPUESTA ANTERIOR. (0,415 puntos)

Especialidad: CIRUGÍA ORAL Y MAXILOFACIAL











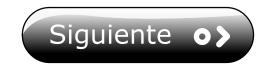



Punto de no retorno

Éste es un punto de no retorno, que usted ha de validar para continuar con el resto de su examen. Si lo valida, quedarán fijadas sus respuestas a todas las preguntas anteriores. Usted podrá seguir visualizándolas en cualquier momento, pero no podrá modificarlas una vez validado este punto de no retorno.

Antes de continuar, puede comprobar sus respuestas pulsando sobre el botón "Anterior"

Para validar este punto de no retorno y continuar con su examen, pulse sobre el botón "**Siguiente**"

Especialidad: CIRUGÍA ORAL Y MAXILOFACIAL

















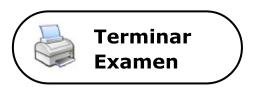

En las siguientes preguntas deberá formular un DIAGNÓSTICO DIFERENCIAL indicando, al menos, TRES PROCESOS POSIBLES y señale, al menos, un criterio a favor y otro en contra para cada una de estas posibilidades.

Especialidad: CIRUGÍA ORAL Y MAXILOFACIAL









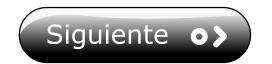



PREGUNTA 6:

ENUMERE LA POSIBILIDAD 1, EL/LOS CRITERIO/S A FAVOR Y EL/LOS

CRITERIO/S EN CONTRA: (0,83 puntos)

Especialidad: CIRUGÍA ORAL Y MAXILOFACIAL











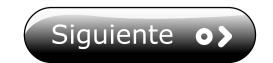

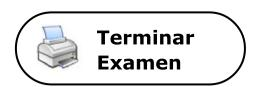

PREGUNTA 7:

ENUMERE LA POSIBILIDAD 2, EL/LOS CRITERIO/S A FAVOR Y EL/LOS

CRITERIO/S EN CONTRA: (0,83 puntos)

Especialidad: CIRUGÍA ORAL Y MAXILOFACIAL









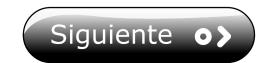

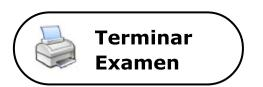

PREGUNTA 8:

ENUMERE LA POSIBILIDAD 3, EL/LOS CRITERIO/S A FAVOR Y EL/LOS

CRITERIO/S EN CONTRA: (0,83 puntos)

Especialidad: CIRUGÍA ORAL Y MAXILOFACIAL











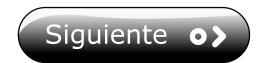



PREGUNTA 9: ¿CONSIDERARÍA NECESARIA LA REALIZACIÓN DE UNA BIOPSIA DIAGNÓSTICA? (SÍ, NO o CON CONDICIONANTES) JUSTIFIQUE SU RESPUESTA. (0,83 puntos)

Especialidad: CIRUGÍA ORAL Y MAXILOFACIAL













Punto de no retorno

Éste es un punto de no retorno, que usted ha de validar para continuar con el resto de su examen. Si lo valida, quedarán fijadas sus respuestas a todas las preguntas anteriores. Usted podrá seguir visualizándolas en cualquier momento, pero no podrá modificarlas una vez validado este punto de no retorno.

Antes de continuar, puede comprobar sus respuestas pulsando sobre el botón "Anterior"

Para validar este punto de no retorno y continuar con su examen, pulse sobre el botón "**Siguiente**"

Especialidad: CIRUGÍA ORAL Y MAXILOFACIAL















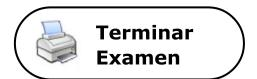

ARTERIOGRAFÍA 01

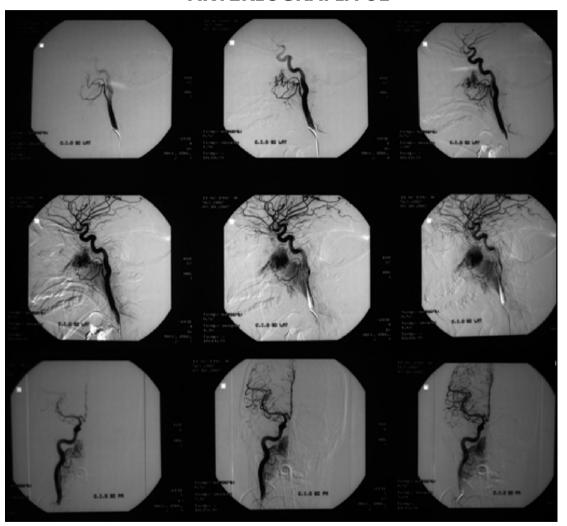

Especialidad: CIRUGÍA ORAL Y MAXILOFACIAL

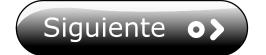

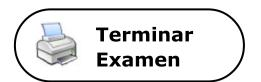

ARTERIOGRAFÍA 02

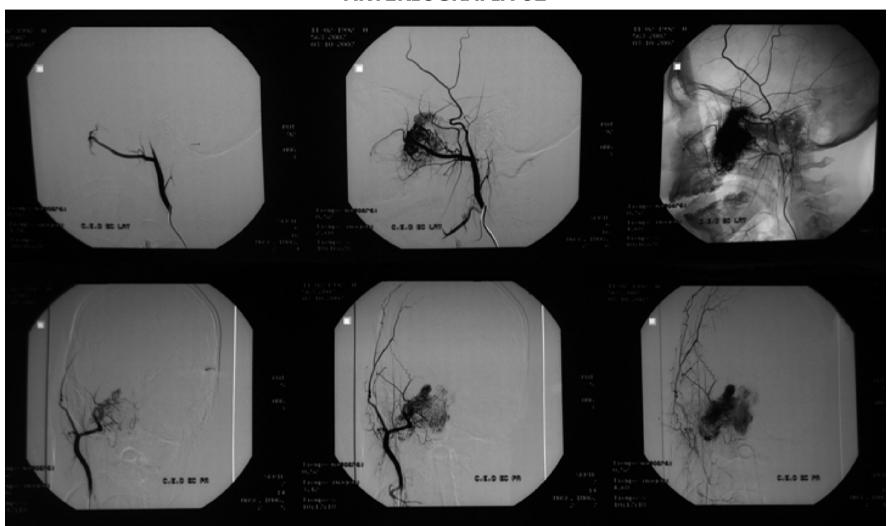

Especialidad: CIRUGÍA ORAL Y MAXILOFACIAL









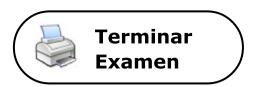

Se le han presentado imágenes de una Arteriografía.

PREGUNTA 10: SEÑALE A QUÉ ARTERIAS CORRESPONDE EL ESTUDIO DE LAS IMÁGENES 01 Y 02. (0,83 puntos)

10.A. IMAGEN 01:

Especialidad: CIRUGÍA ORAL Y MAXILOFACIAL















10.B. IMAGEN 02:

Especialidad: CIRUGÍA ORAL Y MAXILOFACIAL









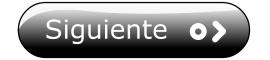



PREGUNTA 11: A LA VISTA DE TODOS LOS DATOS CLÍNICOS DISPONIBLES, FORMULE SU DIAGNÓSTICO DEFINITIVO MÁS PROBABLE. (0,415 puntos)

Especialidad: CIRUGÍA ORAL Y MAXILOFACIAL









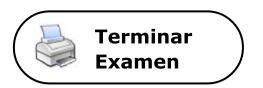

PREGUNTA 12:

INDIQUE, A CONTINUACIÓN, CUÁL ES SU ENFOQUE O PROPUESTA TERAPÉUTICA EN ESTE CASO (SI LO CONSIDERA OPORTUNO, PUEDE ELEGIR VARIAS ALTERNATIVAS) (0,415 puntos)

- Embolización.
- Embolización y Cirugía exerética.
- Cirugía exerética.
- Abstención terapéutica.
- Terapéutica esclerosante.

Especialidad: CIRUGÍA ORAL Y MAXILOFACIAL











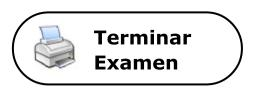

PREGUNTA 13: JUSTIFIQUE AHORA SU RESPUESTA A LA PREGUNTA ANTERIOR. (0,83 puntos)



Especialidad: CIRUGÍA ORAL Y MAXILOFACIAL















Punto de no retorno

Éste es un punto de no retorno, que usted ha de validar para continuar con el resto de su examen. Si lo valida, quedarán fijadas sus respuestas a todas las preguntas anteriores. Usted podrá seguir visualizándolas en cualquier momento, pero no podrá modificarlas una vez validado este punto de no retorno.

Antes de continuar, puede comprobar sus respuestas pulsando sobre el botón "Anterior"

Para validar este punto de no retorno y continuar con su examen, pulse sobre el botón "**Siguiente**"

Especialidad: CIRUGÍA ORAL Y MAXILOFACIAL









ARTERIOGRAFÍA 03

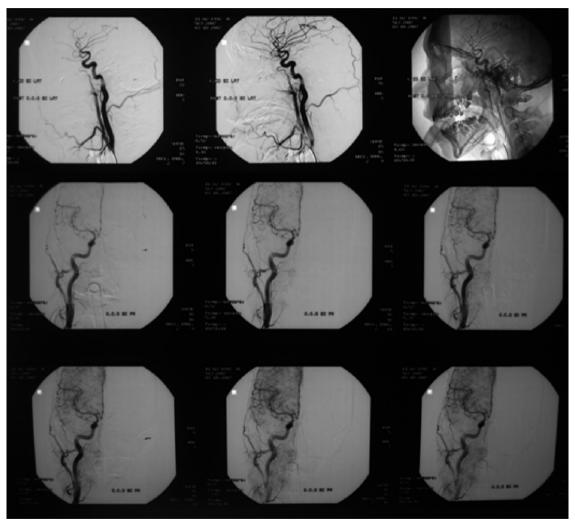

Especialidad: CIRUGÍA ORAL Y MAXILOFACIAL









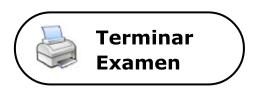

PREGUNTA 14: LA IMAGEN DE ARTERIOGRAFÍA 03 ESTÁ OBTENIDA DESPUÉS DE UN TRATAMIENTO. INDIQUE QUÉ TIPO DE TRATAMIENTO CREE QUE SE HA PRACTICADO. (0,415 puntos)

Especialidad: CIRUGÍA ORAL Y MAXILOFACIAL















Punto de no retorno

Éste es un punto de no retorno, que usted ha de validar para continuar con el resto de su examen. Si lo valida, quedarán fijadas sus respuestas a todas las preguntas anteriores. Usted podrá seguir visualizándolas en cualquier momento, pero no podrá modificarlas una vez validado este punto de no retorno.

Antes de continuar, puede comprobar sus respuestas pulsando sobre el botón "Anterior"

Para validar este punto de no retorno y continuar con su examen, pulse sobre el botón "**Siguiente**"

Especialidad: CIRUGÍA ORAL Y MAXILOFACIAL

















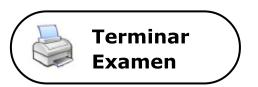

- Le informamos que el diagnóstico era de UN ANGIOFIBROMA JUVENIL.
- El paciente fue posteriormente sometido a cirugía.
- Le mostramos 8 imágenes de la intervención quirúrgica ordenadas según su secuencia temporal durante la intervención.
- A la vista de ellas:

Especialidad: CIRUGÍA ORAL Y MAXILOFACIAL









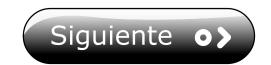

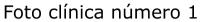

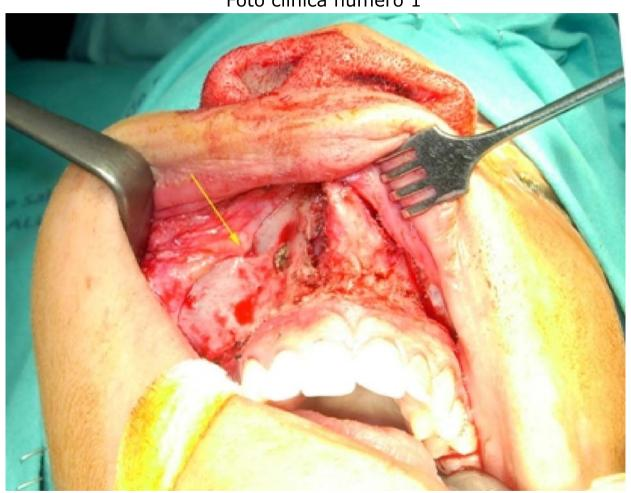

Especialidad: CIRUGÍA ORAL Y MAXILOFACIAL





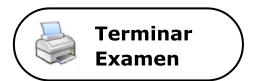

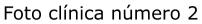

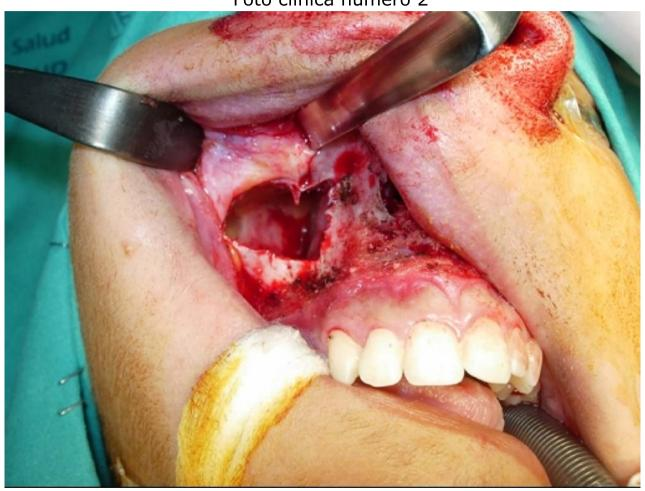

Especialidad: CIRUGÍA ORAL Y MAXILOFACIAL













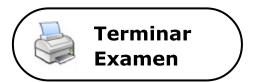

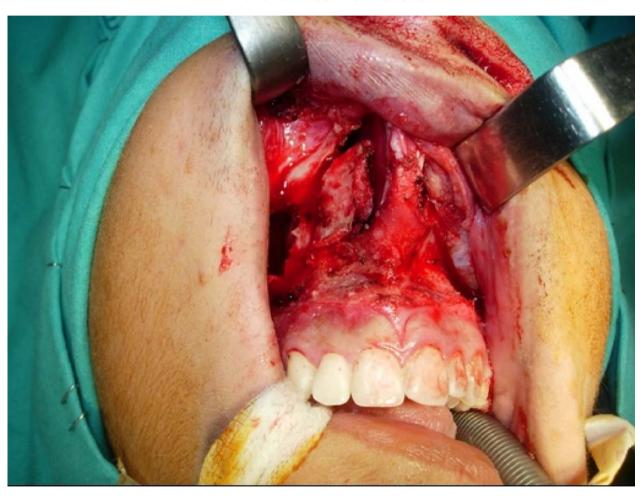

Especialidad: CIRUGÍA ORAL Y MAXILOFACIAL











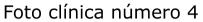

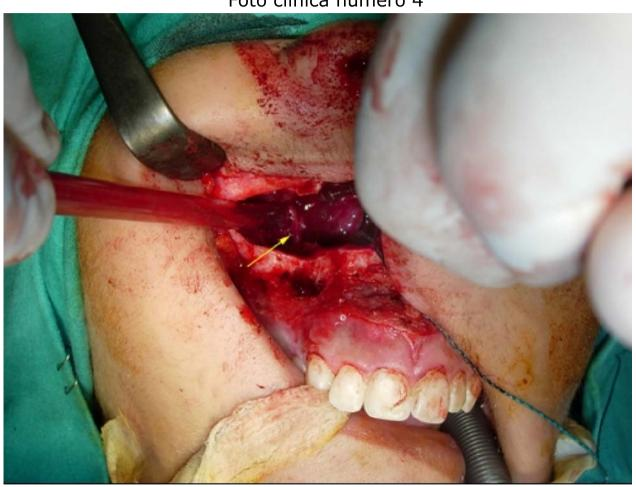

Especialidad: CIRUGÍA ORAL Y MAXILOFACIAL











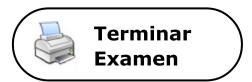

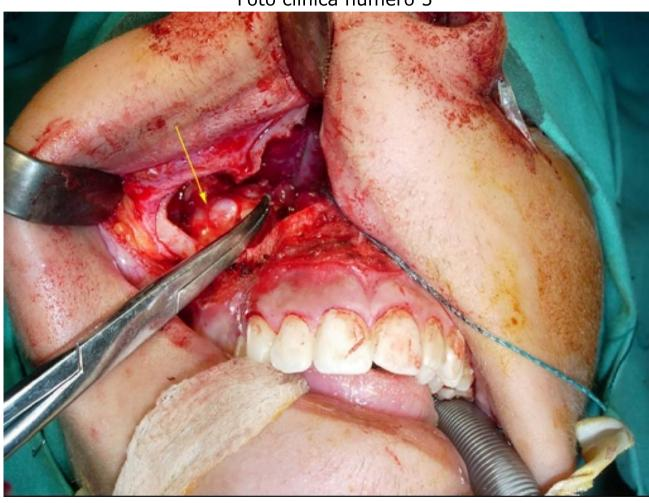

Especialidad: CIRUGÍA ORAL Y MAXILOFACIAL











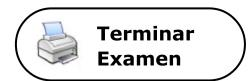

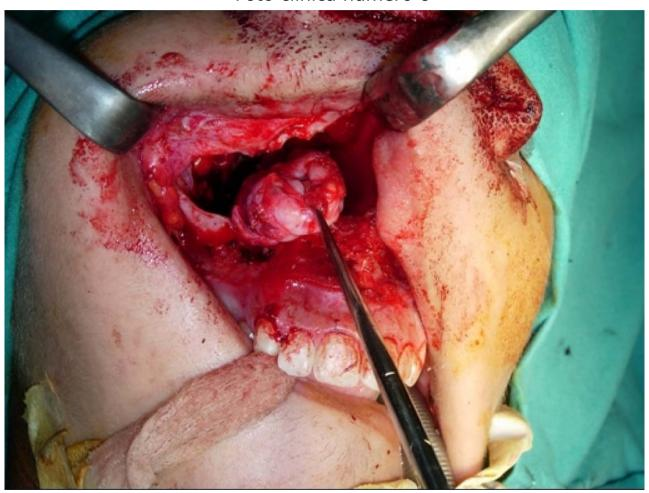

Especialidad: CIRUGÍA ORAL Y MAXILOFACIAL













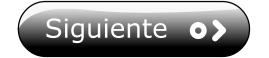

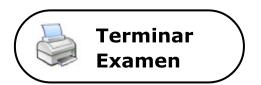

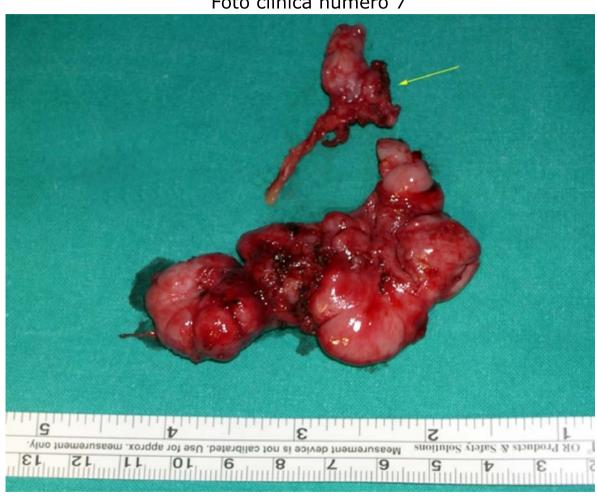

Especialidad: CIRUGÍA ORAL Y MAXILOFACIAL













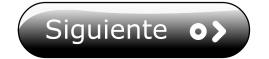

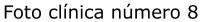

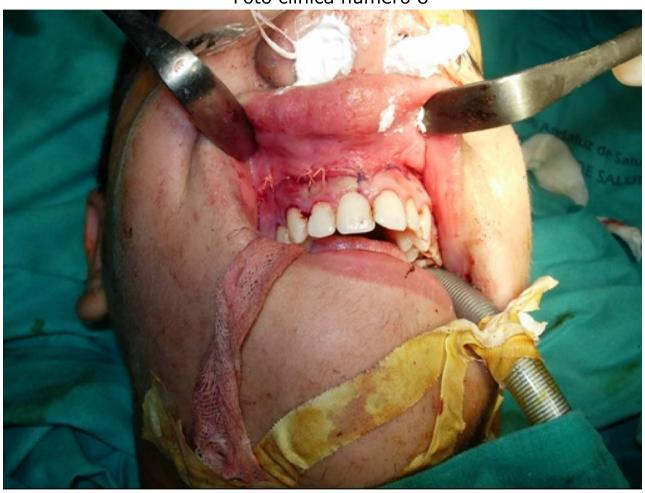

Especialidad: CIRUGÍA ORAL Y MAXILOFACIAL













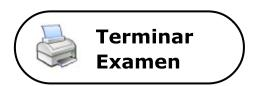

PREGUNTA 15: IDENTIFIQUE Y DEFINA EL TIPO DE ABORDAJE UTILIZADO. (0,83 puntos)



Especialidad: CIRUGÍA ORAL Y MAXILOFACIAL















PREGUNTA 16: DIGA CUÁL ES LA ESTRUCTURA ANATÓMICA QUE SEÑALA LA FLECHA AMARILLA EN LA FOTO CLÍNICA NÚMERO 1. (0,415 puntos)



Especialidad: CIRUGÍA ORAL Y MAXILOFACIAL











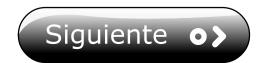



PREGUNTA 17: DIGA CUÁL ES LA ESTRUCTURA ANATÓMICA QUE SEÑALA LA FLECHA AMARILLA EN LA FOTO CLÍNICA NÚMERO 4. (0,415 puntos)

Especialidad: CIRUGÍA ORAL Y MAXILOFACIAL











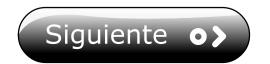

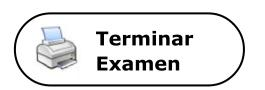

PREGUNTA 18: DIGA CUÁL ES LA ESTRUCTURA ANATÓMICA QUE SEÑALA LA FLECHA AMARILLA EN LA FOTO CLÍNICA NÚMERO 5. (0,415 puntos)

Especialidad: CIRUGÍA ORAL Y MAXILOFACIAL











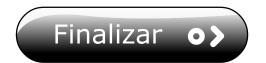

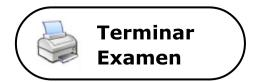

Concurso - Oposición 2007 Facultativos Especialistas de Área

Especialidad: CIRUGÍA ORAL Y MAXILOFACIAL





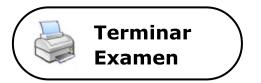

PRUEBA PRÁCTICA CIRUGÍA ORAL Y MAXILOFACIAL CASO CLÍNICO B

Especialidad: CIRUGÍA ORAL Y MAXILOFACIAL









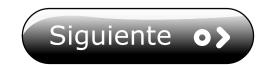

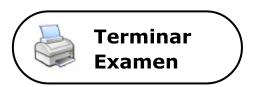

• Se le va a presentar mediante TRES FOTOS CLÍNICAS el caso de una paciente de 7 (siete) años de edad que registró el ingreso en un hospital del Servicio Andaluz de Salud por la vía de Urgencias, trasladada por los Servicios del 061 veinticuatro horas antes.

Especialidad: CIRUGÍA ORAL Y MAXILOFACIAL

















- La paciente había sufrido un traumatismo en el macizo craneofacial al caérsele encima, en el curso de juegos infantiles, una valla de hormigón de grandes dimensiones.
- La paciente había sido intubada por los servicios médicos que la atendieron en el lugar del traumatismo y había presentado en el momento de su ingreso hospitalario, epístaxis y sangrado por cavidad oral resueltos provisionalmente con taponamiento y se le suturaron heridas contusas en el labio superior.
- No se presentó en ningún momento clínica neurológica.

Especialidad: CIRUGÍA ORAL Y MAXILOFACIAL













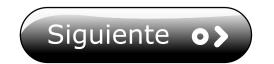

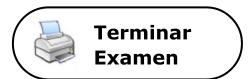

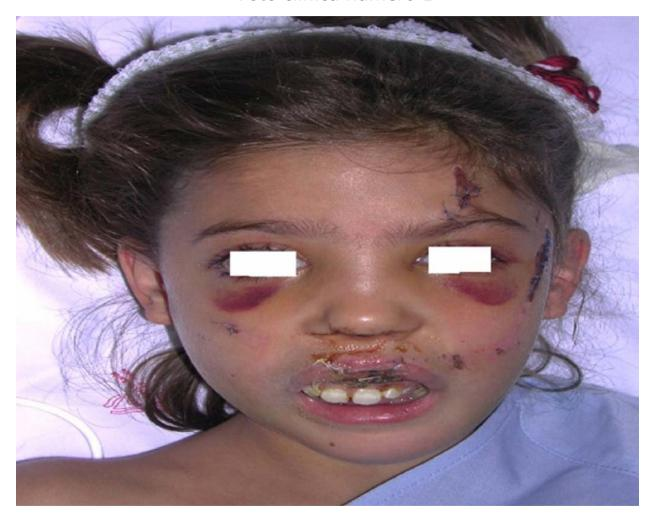

Especialidad: CIRUGÍA ORAL Y MAXILOFACIAL









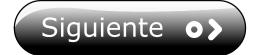

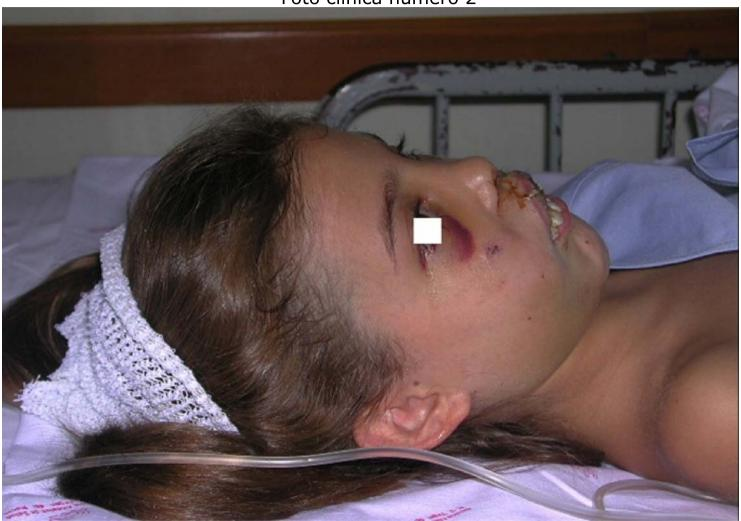

Especialidad: CIRUGÍA ORAL Y MAXILOFACIAL











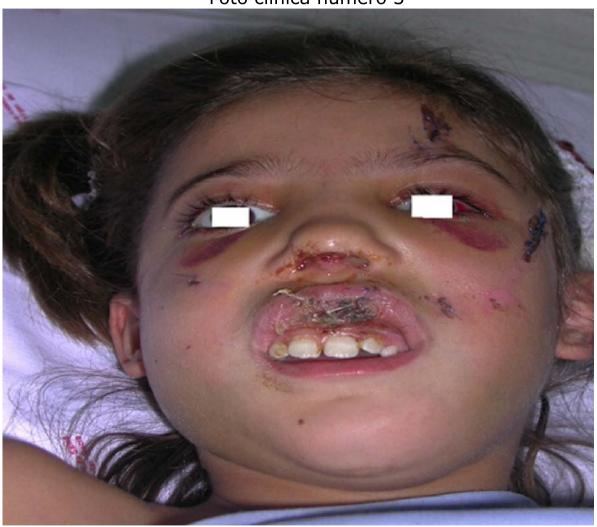

Especialidad: CIRUGÍA ORAL Y MAXILOFACIAL

















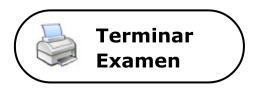

Respecto a las tres fotografías clínicas que se le han ofrecido:

PREGUNTA 1:

DESCRIBA LA EXPLORACIÓN CLÍNICA QUE REALIZARÍA USTED COMO ESPECIALISTA (PUEDE ESCRIBIR TODAS LAS QUE CONSIDERE OPORTUNAS)

(0,415 puntos)

- Inspección.
- Observación intraoral.
- Exploración visual.
- Palpación.
- Movilización de fragmentos.
- Percusión.

Especialidad: CIRUGÍA ORAL Y MAXILOFACIAL













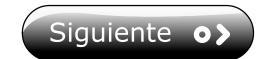

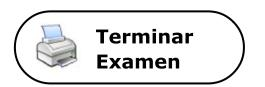

Si señaló afirmativamente la Inspección:

PREGUNTA 2: EXPLIQUE QUÉ SEMIOLOGÍA BUSCARÍA. EN CASO DE NO CONSIDERARLA NECESARIA, JUSTIFIQUE SU RESPUESTA. (0,415 puntos)

Especialidad: CIRUGÍA ORAL Y MAXILOFACIAL













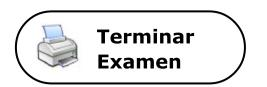

Si señaló afirmativamente la Observación intraoral:

PREGUNTA 3: INDIQUE QUÉ MATERIAL EXPLORATORIO NECESITARÍA PARA LLEVARLA A CABO. EN CASO DE NO CONSIDERARLA NECESARIA, JUSTIFIQUE SU RESPUESTA. (0,415 puntos)

Especialidad: CIRUGÍA ORAL Y MAXILOFACIAL















Si señaló afirmativamente la Exploración visual:

PREGUNTA 4: EXPLIQUE CÓMO LA LLEVARÍA USTED A CABO Y QUÉ SEMIOLOGÍA BUSCARÍA. EN CASO DE NO CONSIDERARLA NECESARIA, JUSTIFIQUE SU RESPUESTA. (0,415 puntos)

Especialidad: CIRUGÍA ORAL Y MAXILOFACIAL















Si señaló afirmativamente la Palpación:

RESPUESTA. (0,415 puntos)

PREGUNTA 5: EXPLIQUE EN QUÉ ÁREAS ANATÓMICAS LA REALIZARÍA Y CUÁL SERÍA SU OBJETIVO. EN CASO DE NO CONSIDERARLA NECESARIA, JUSTIFIQUE SU

Especialidad: CIRUGÍA ORAL Y MAXILOFACIAL













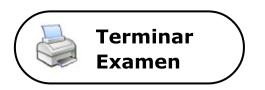

Si señaló afirmativamente la Movilización de fragmentos:

PREGUNTA 6: EXPLIQUE DÓNDE LA REALIZARÍA Y CUÁL SERÍA SU OBJETIVO. EN CASO DE NO CONSIDERARLA NECESARIA, JUSTIFIQUE SU RESPUESTA. (0,415 puntos)

Especialidad: CIRUGÍA ORAL Y MAXILOFACIAL













Si señaló afirmativamente la Percusión:

PREGUNTA 7: EXPLIQUE QUÉ SEMIOLOGÍA BUSCARÍA. EN CASO DE NO CONSIDERARLA NECESARIA, JUSTIFIQUE SU RESPUESTA. (0,415 puntos)



Especialidad: CIRUGÍA ORAL Y MAXILOFACIAL















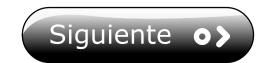





PREGUNTA 8:

OPTE POR LA PRUEBA DE IMAGEN MÁS INDICADA EN ESTE CASO (ESCRIBA SÓLO LA QUE CONSIDERE MÁS INDICADA) (0,415 puntos)

- Ortopantomografía.
- Combinación de Ortopantomografía y Radiografías PA y lateral de Cabeza.
- Tomografías.
- Tomografía computarizada.
- Resonancia Nuclear Magnética.

Especialidad: CIRUGÍA ORAL Y MAXILOFACIAL











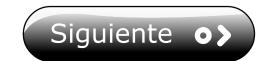



PREGUNTA 9: JUSTIFIQUE SU RESPUESTA A LA PREGUNTA 8. (0,83 puntos)

Especialidad: CIRUGÍA ORAL Y MAXILOFACIAL















Punto de no retorno

Éste es un punto de no retorno, que usted ha de validar para continuar con el resto de su examen. Si lo valida, quedarán fijadas sus respuestas a todas las preguntas anteriores. Usted podrá seguir visualizándolas en cualquier momento, pero no podrá modificarlas una vez validado este punto de no retorno.

Antes de continuar, puede comprobar sus respuestas pulsando sobre el botón "Anterior"

Para validar este punto de no retorno y continuar con su examen, pulse sobre el botón "**Siguiente**"

Especialidad: CIRUGÍA ORAL Y MAXILOFACIAL

















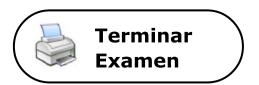

• A continuación, se le muestran 14 imágenes correspondientes a 14 cortes de la Tomografía Axial Computarizada de la paciente.

Especialidad: CIRUGÍA ORAL Y MAXILOFACIAL











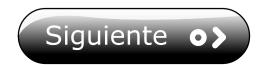

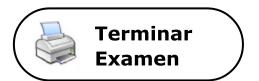

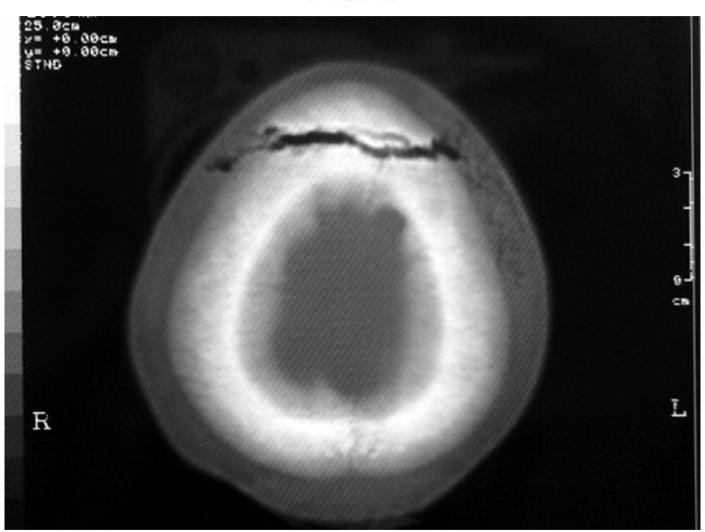

Especialidad: CIRUGÍA ORAL Y MAXILOFACIAL











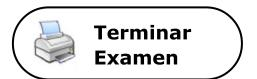

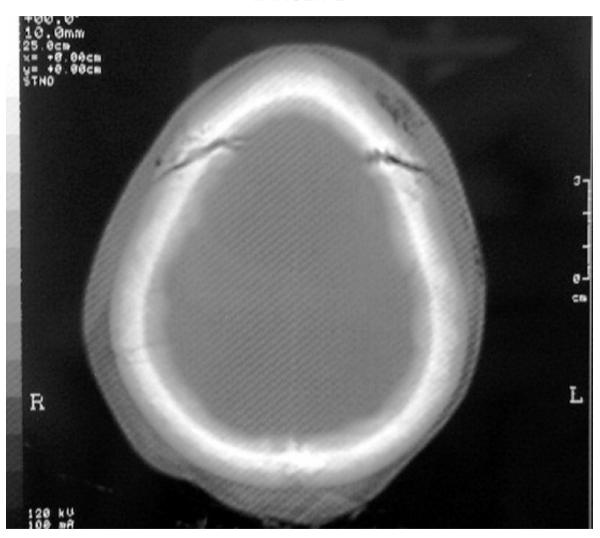

Especialidad: CIRUGÍA ORAL Y MAXILOFACIAL















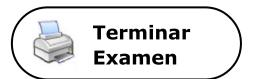

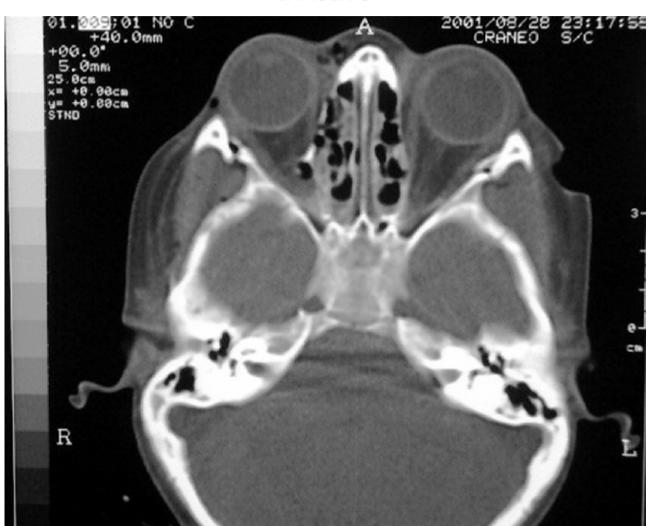

Especialidad: CIRUGÍA ORAL Y MAXILOFACIAL











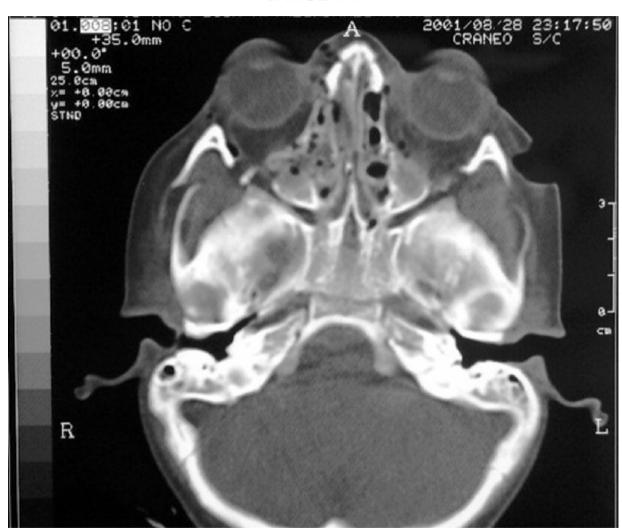

Especialidad: CIRUGÍA ORAL Y MAXILOFACIAL













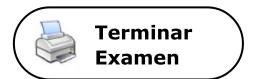

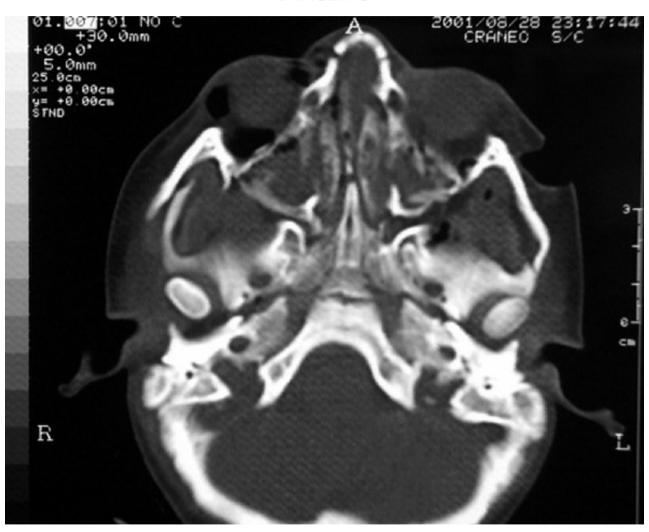

Especialidad: CIRUGÍA ORAL Y MAXILOFACIAL









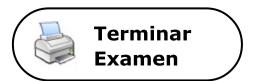

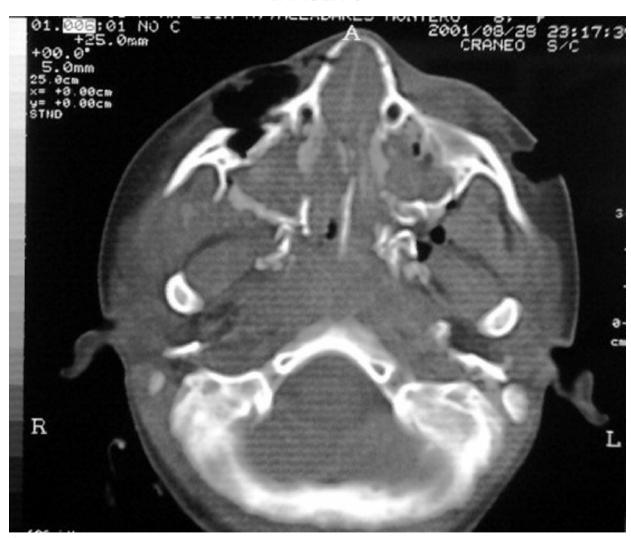

Especialidad: CIRUGÍA ORAL Y MAXILOFACIAL

















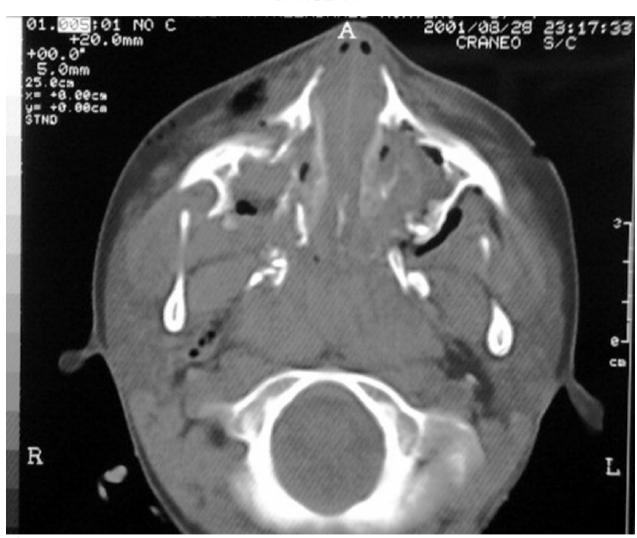

Especialidad: CIRUGÍA ORAL Y MAXILOFACIAL











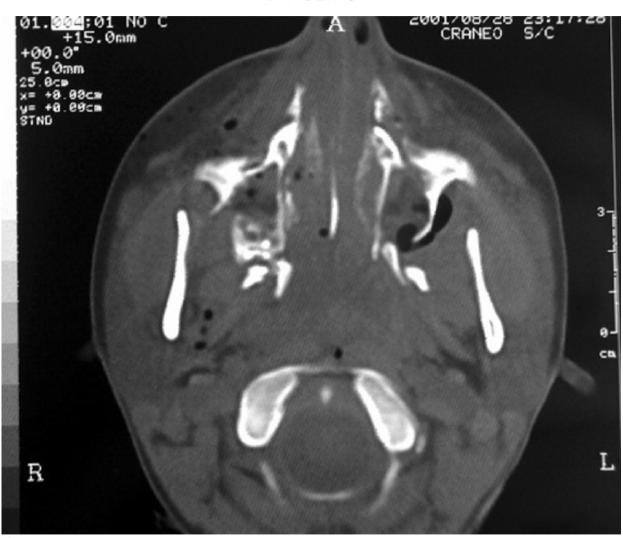

Especialidad: CIRUGÍA ORAL Y MAXILOFACIAL















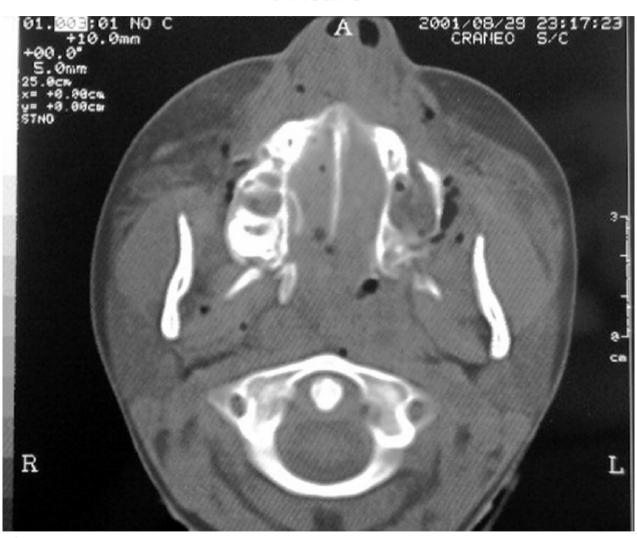

Especialidad: CIRUGÍA ORAL Y MAXILOFACIAL













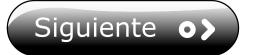

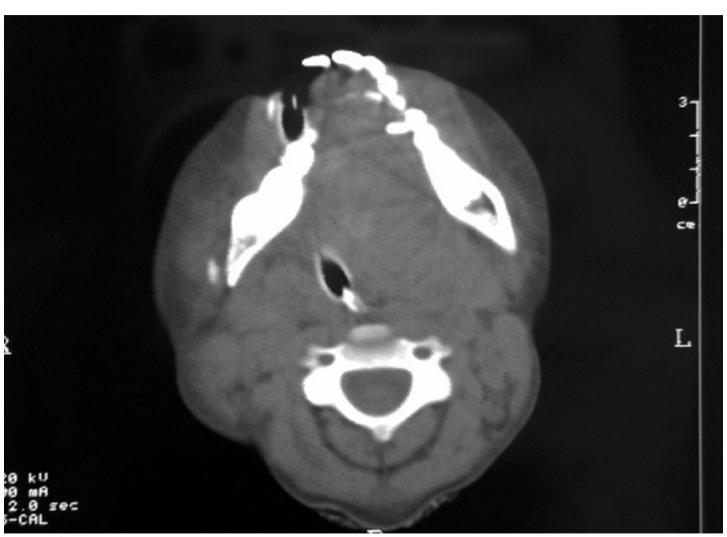

Especialidad: CIRUGÍA ORAL Y MAXILOFACIAL

Enero – Febrero CMAT, Sede de IAVANTE en Granada













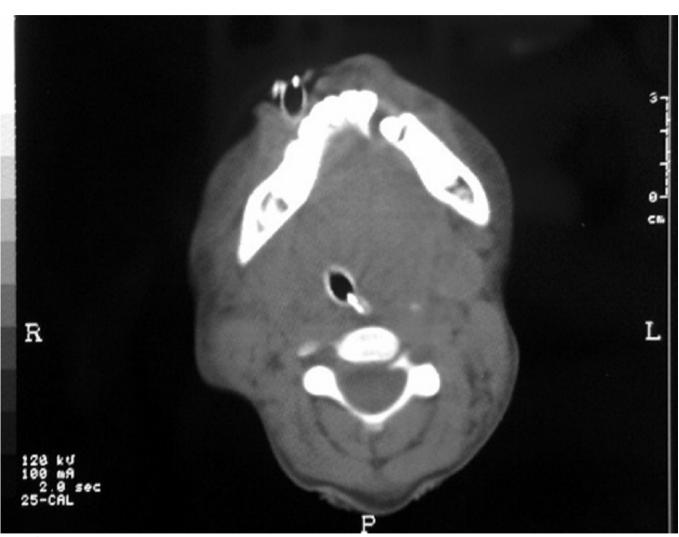

Especialidad: CIRUGÍA ORAL Y MAXILOFACIAL

Enero – Febrero CMAT, Sede de IAVANTE en Granada









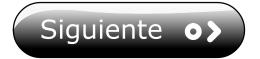

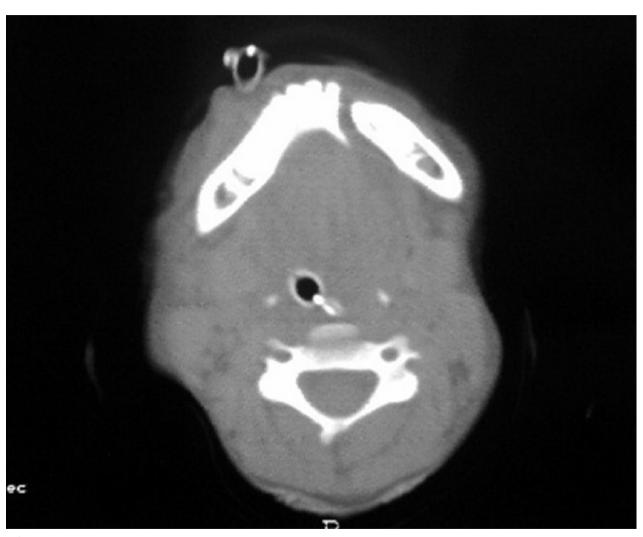

Especialidad: CIRUGÍA ORAL Y MAXILOFACIAL













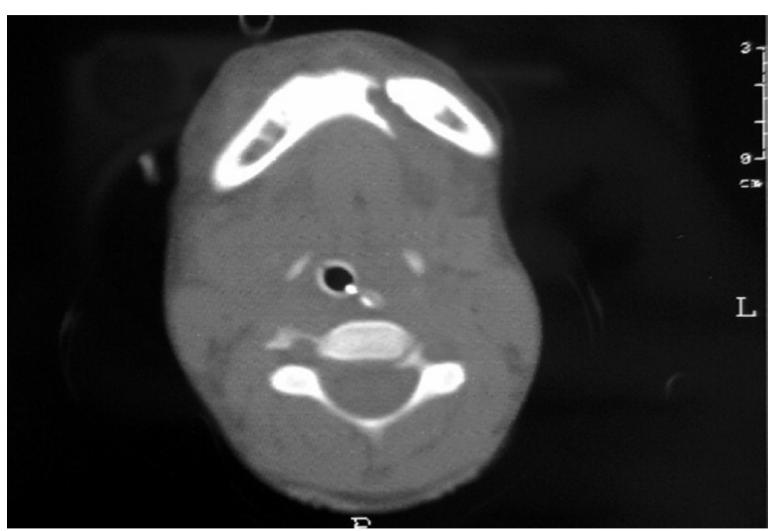

Especialidad: CIRUGÍA ORAL Y MAXILOFACIAL









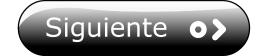

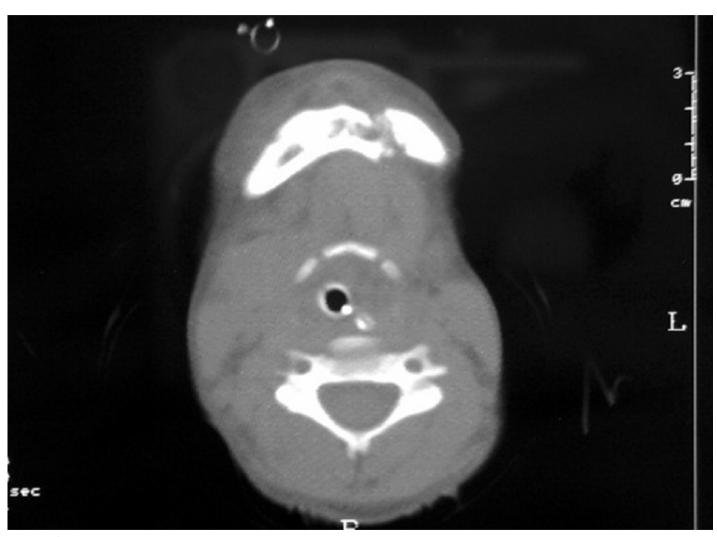

Especialidad: CIRUGÍA ORAL Y MAXILOFACIAL











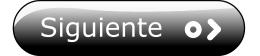



PREGUNTA 10: EN FUNCIÓN DE LAS IMÁGENES RADIOLÓGICAS QUE SE LE OFRECEN, DEFINA EL PATRÓN DE FRACTURAS DE LA PACIENTE EN SU TERCIO SUPERIOR, DESCRIBIENDO EL MISMO. (0,83 puntos)

Especialidad: CIRUGÍA ORAL Y MAXILOFACIAL













PREGUNTA 11: EN FUNCIÓN DE LAS IMÁGENES RADIOLÓGICAS QUE SE LE OFRECEN, DEFINA EL PATRÓN DE FRACTURAS DE LA PACIENTE EN SU TERCIO MEDIO, DESCRIBIENDO EL MISMO. (0,83 puntos)

Especialidad: CIRUGÍA ORAL Y MAXILOFACIAL













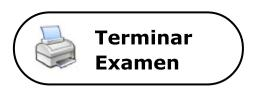

PREGUNTA 12:

EN FUNCIÓN DE LAS IMÁGENES RADIOLÓGICAS QUE SE LE OFRECEN, DEFINA EL PATRÓN DE FRACTURAS DE LA PACIENTE EN SU TERCIO INFERIOR, DESCRIBIENDO EL MISMO. (0,83 puntos)





Especialidad: CIRUGÍA ORAL Y MAXILOFACIAL

















• En las preguntas siguientes deberá diseñar un plan de tratamiento para la paciente, detallando los pasos y el orden de realización del mismo.

Especialidad: CIRUGÍA ORAL Y MAXILOFACIAL













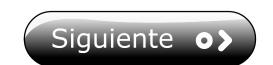

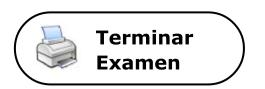

PREGUNTA 13: EN PLAZOS TEMPORALES, ¿ESCRIBA CUÁNDO DEBERÍA SER INTERVENIDA LA PACIENTE EN CONDICIONES IDEALES? (0,415 puntos)

- A partir de las 48 horas de observación y antes de 7 días.
- En los próximos 14 días.
- Lo antes posible.
- Una vez que el edema y la inflamación disminuyan.



Especialidad: CIRUGÍA ORAL Y MAXILOFACIAL

















PREGUNTA 14: SOBRE LAS FRACTURAS DEL TERCIO SUPERIOR DE ESTE CASO ESCRIBA CUÁL SERÍA LA TERAPÉUTICA: (0,415 puntos)

- Taponamiento del seno frontal.
- Cranealización del seno frontal.
- Reducción y osteosíntesis de los fragmentos.
- Asumirlas como secuela y programar cirugía diferida para reparar el contorno con algún biomaterial.
- Abstención terapéutica.

Especialidad: CIRUGÍA ORAL Y MAXILOFACIAL















PREGUNTA 15:

INDIQUE LA SECUENCIA DE REPARACIÓN DE LOS FOCOS FRACTURARIOS QUE CONSIDERE MÁS ADECUADA Y EN EL MISMO ORDEN EN EL QUE LA REALIZARÍA EN EL QUIRÓFANO. (1,295 puntos)

Especialidad: CIRUGÍA ORAL Y MAXILOFACIAL















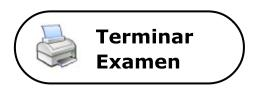

PREGUNTA 16:

DEFINA LA NECESIDAD O NO DE BLOQUEO INTERMAXILAR Y, SI LO CONSIDERA NECESARIO, EXPLIQUE CÓMO LO REALIZARÍA EN ESTE CASO Y PORQUÉ: (0,415 puntos)



Especialidad: CIRUGÍA ORAL Y MAXILOFACIAL





















• A continuación se le formularán dos preguntas con respecto a la reparación de las fracturas del tercio medio.

Especialidad: CIRUGÍA ORAL Y MAXILOFACIAL















PREGUNTA 17: DESCRIBA QUÉ TIPO DE ABORDAJE REALIZARÍA Y PORQUÉ. (0,83 puntos)

Especialidad: CIRUGÍA ORAL Y MAXILOFACIAL















PREGUNTA 18: DESCRIBA QUÉ TIPO DE OSTEOSÍNTESIS UTILIZARÍA (EVITE LOS NOMBRES COMERCIALES) Y PORQUÉ. (0,83 puntos)



Especialidad: CIRUGÍA ORAL Y MAXILOFACIAL















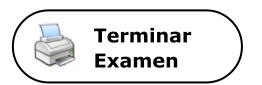

• A continuación se le formularán dos preguntas con respecto a la reparación de las fracturas del tercio inferior.

Especialidad: CIRUGÍA ORAL Y MAXILOFACIAL













PREGUNTA 19: DESCRIBA QUÉ TIPO DE ABORDAJE REALIZARÍA Y PORQUÉ. (0,83 puntos)



Especialidad: CIRUGÍA ORAL Y MAXILOFACIAL















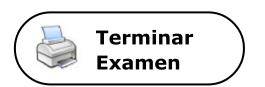

PREGUNTA 20: DESCRIBA QUÉ TIPO DE OSTEOSÍNTESIS UTILIZARÍA (EVITE LOS NOMBRES COMERCIALES) Y PORQUÉ. (0,83 puntos)



Especialidad: CIRUGÍA ORAL Y MAXILOFACIAL





