

ANEXO IMAGENES

CATEGORÍA: FEA ANATOMÍA PATOLÓGICA.

CONCURSO-OPOSICIÓN PARA CUBRIR PLAZAS BÁSICAS VACANTES:

Resolución de 5 de julio de 2018 (BOJA núm. 134, 12 de julio).

ADVERTENCIAS:

- **No abra** el cuadernillo hasta que se le indique.
- Para abrir este cuadernillo, rompa el precinto.
- Si observa alguna anomalía en la impresión del cuadernillo, solicite su sustitución.
- Este cuadernillo incluye las imágenes correspondientes a los casos prácticos.

ANEXO IMÁGENES:

- Todas las imágenes pertenecen a un caso.
- Una imagen solo pertenece a un caso.
- Un caso puede tener varias imágenes asignadas

ABRIR SOLAMENTE A LA INDICACIÓN
DEL TRIBUNAL

Caso Práctico 1



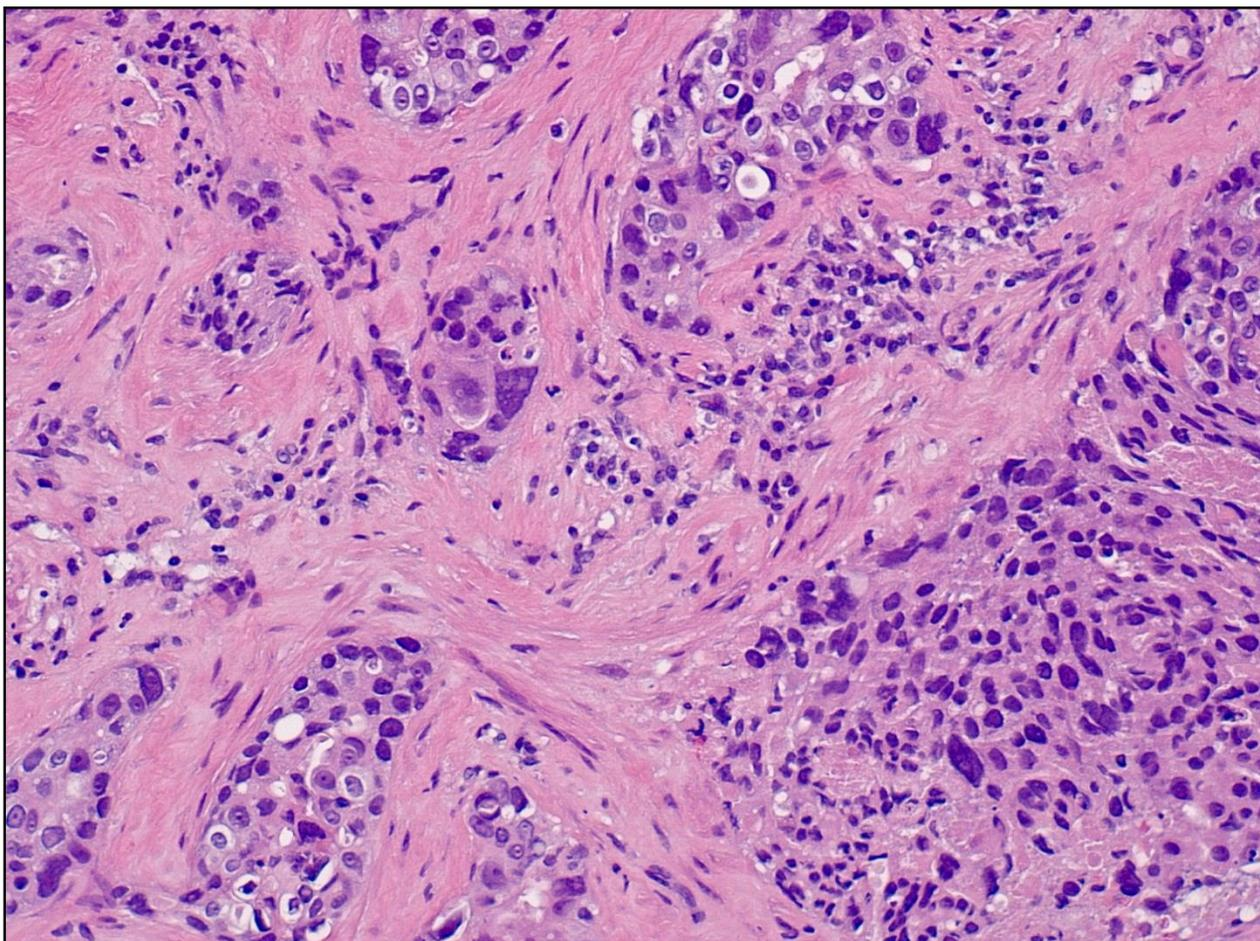

Caso Práctico 1.Figura 1. Tinción de Hematoxilina-Eosina.



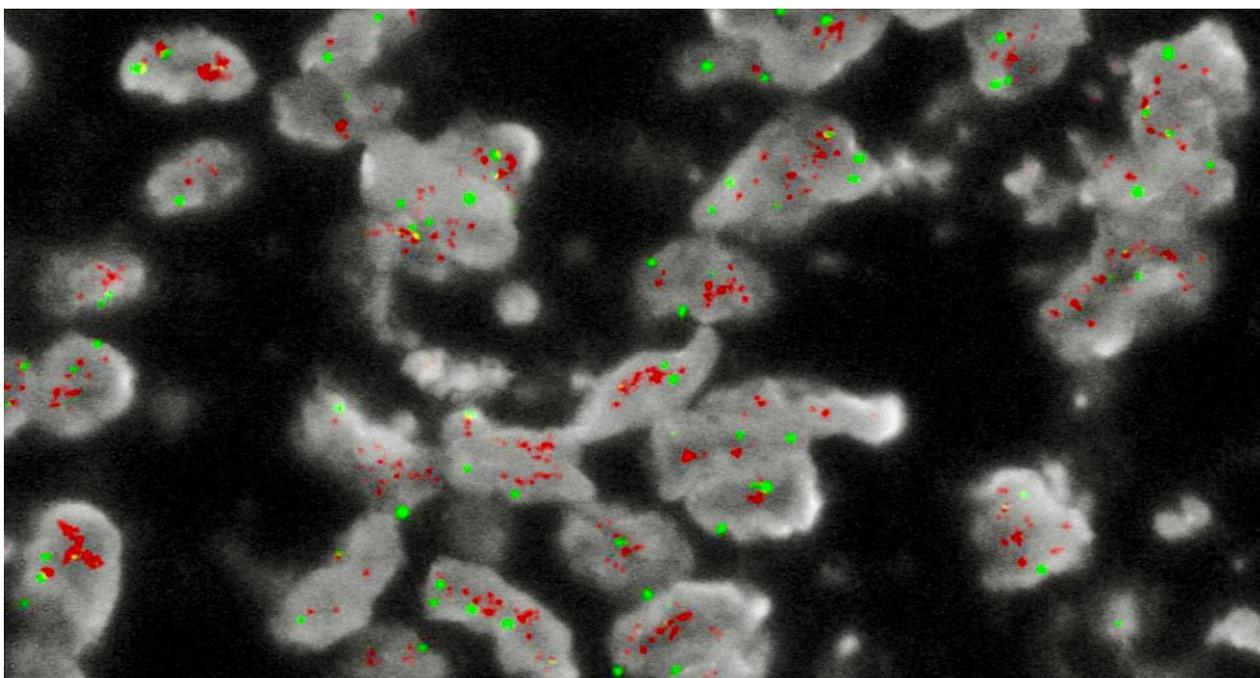

Caso Práctico 1.Figura 2. FISH de Her2 de núcleos en interfase



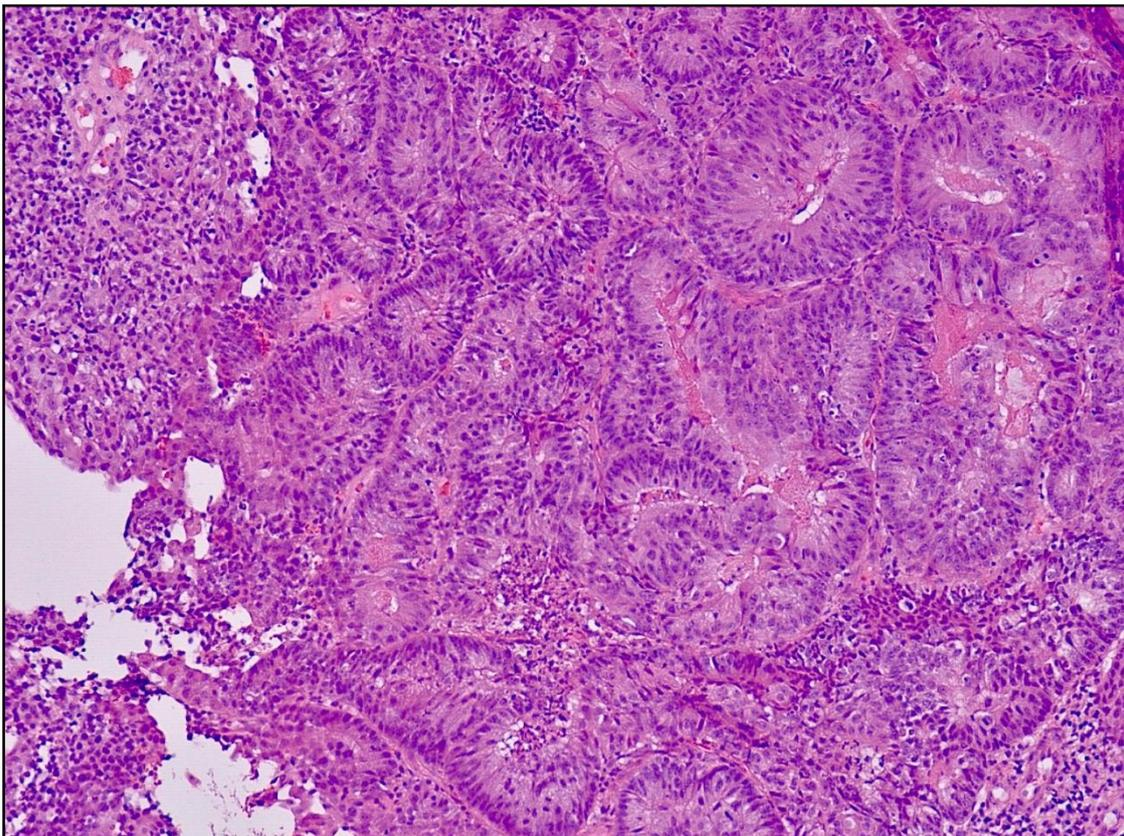

Caso Práctico 1.Figura 3. Tinción de Hematoxilina Eosina.



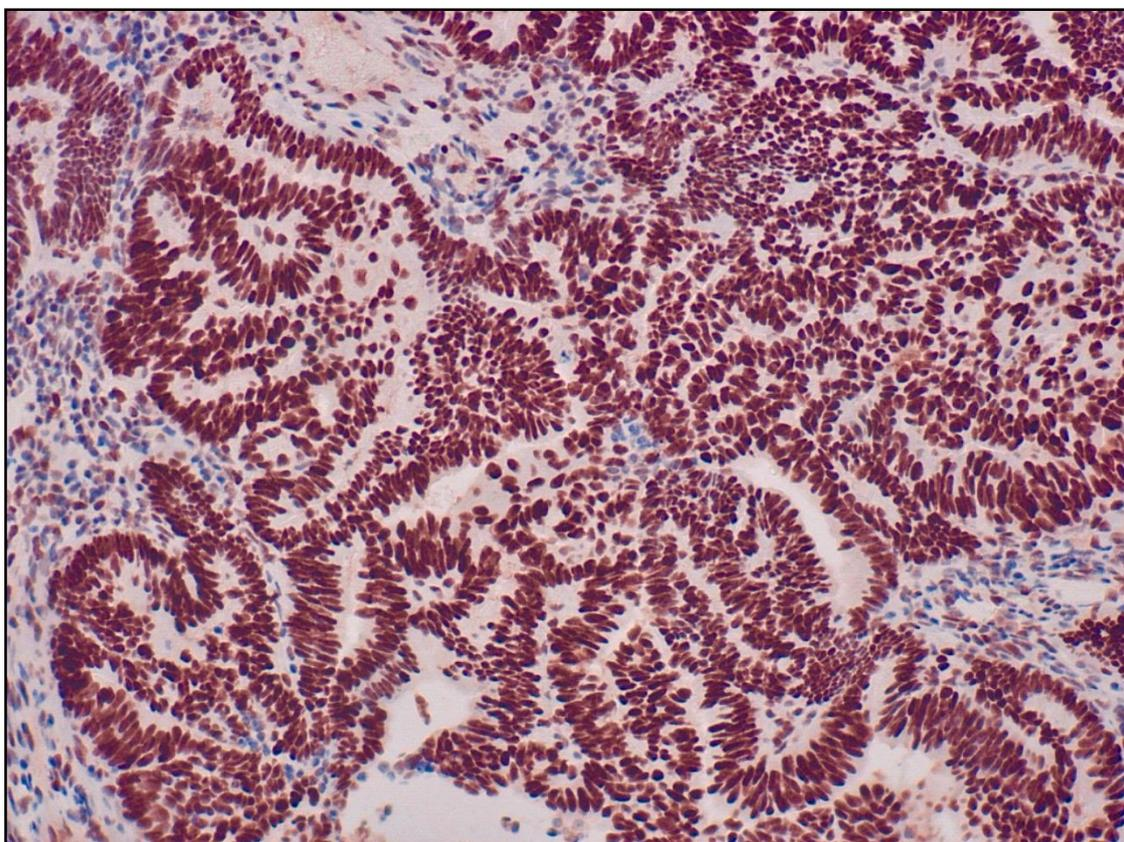

Caso Práctico 1.Figura 4. Inmunohistoquímica de proteínas reparadoras.



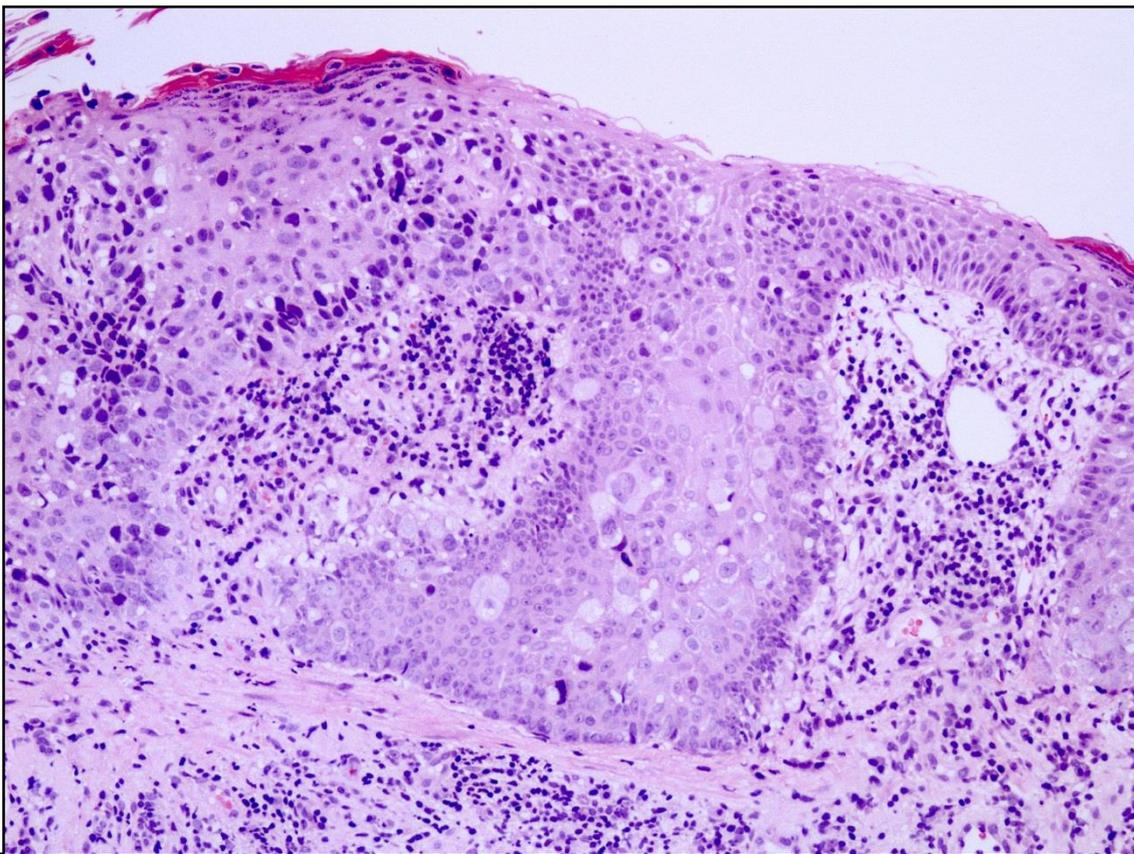

Caso Práctico 1.Figura 5. Hematoxilina Eosina.



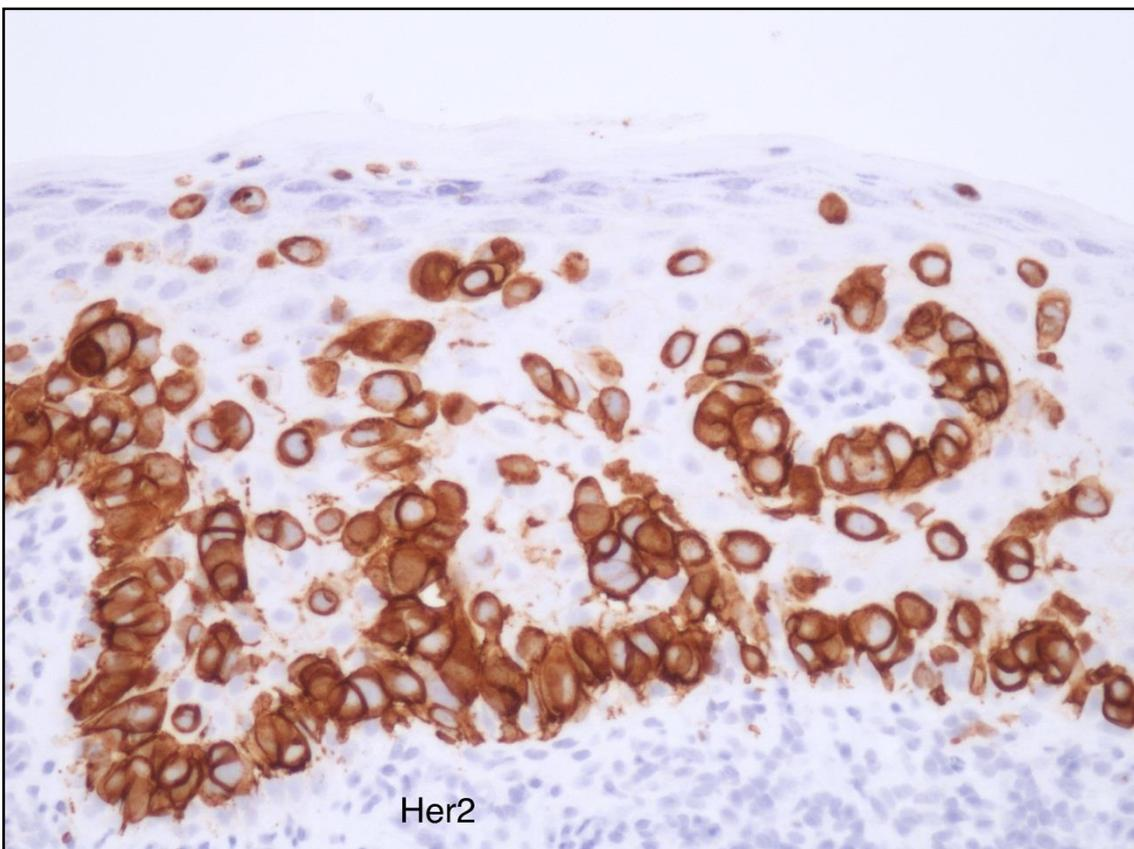

Her2

Caso Práctico 1.Figura 6. Inmunohistoquímica, Her2.

Caso Práctico 2



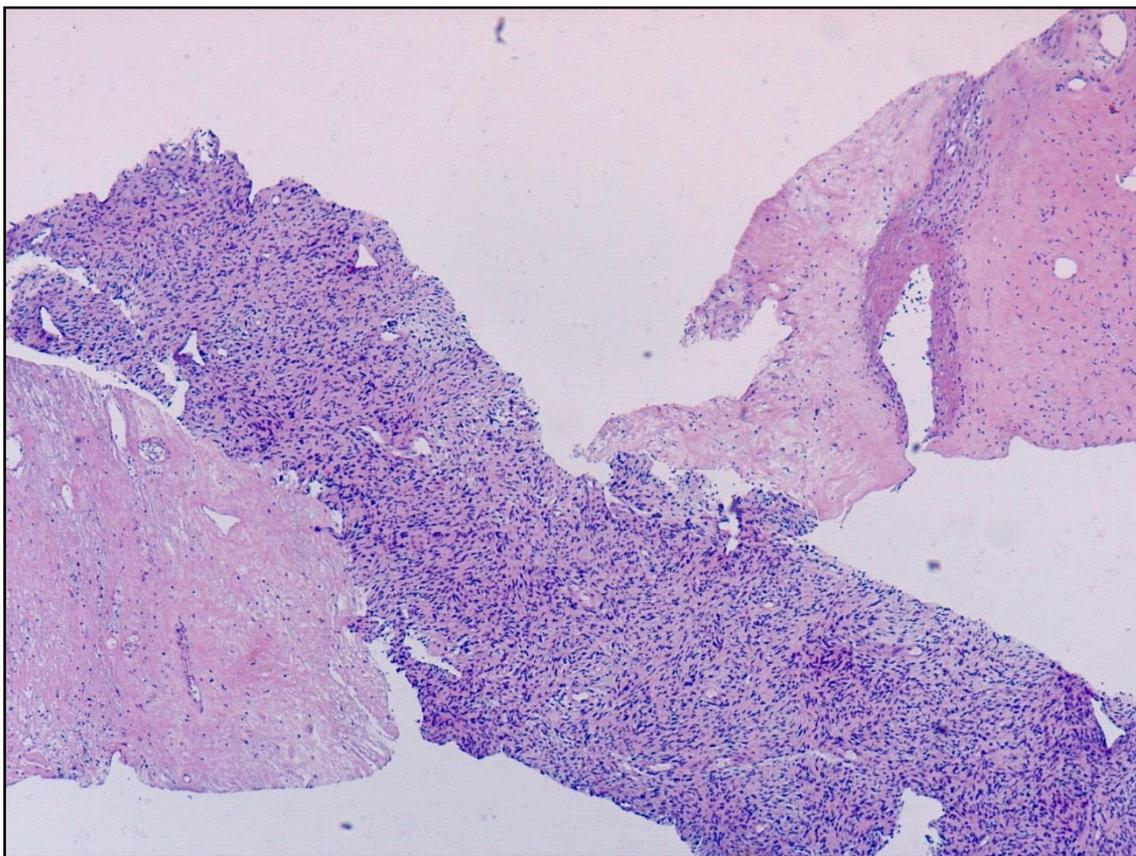

Caso Práctico 2. Figura 1. Biopsia con aguja gruesa, Hematoxilina-Eosina.



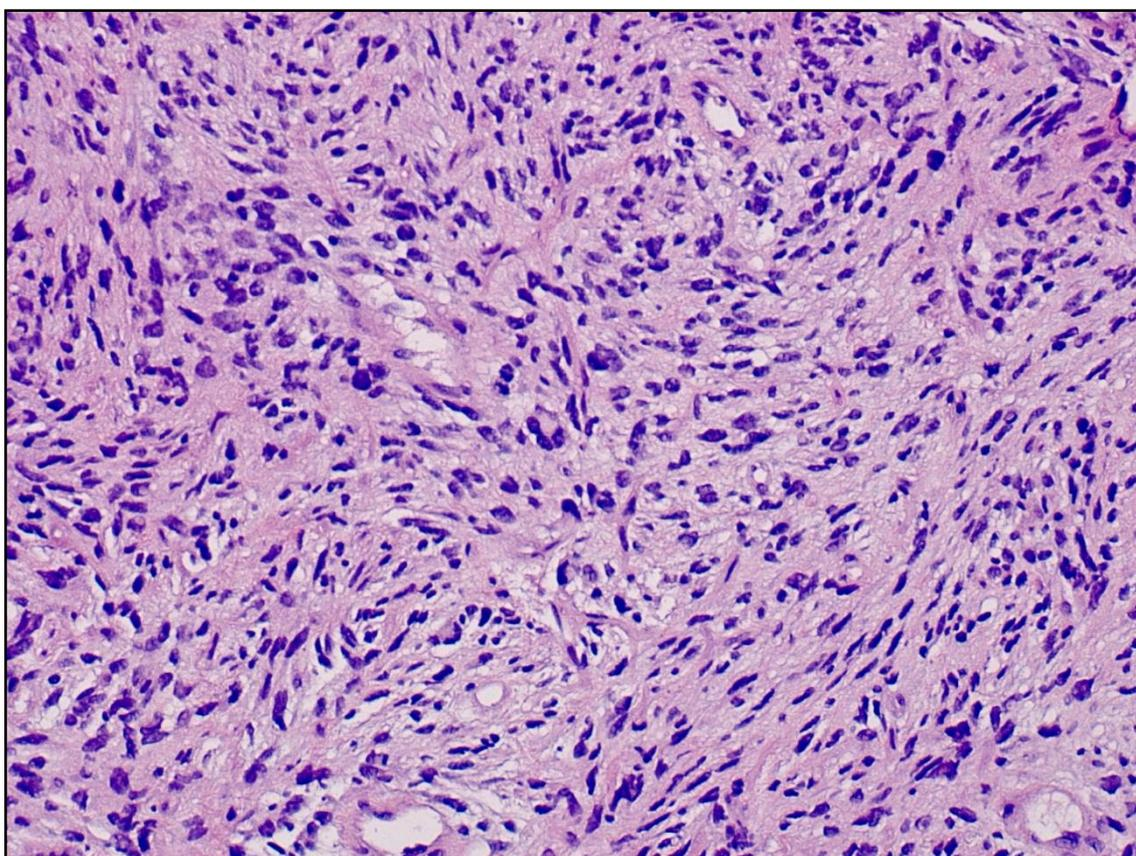

Caso Práctico 2. Figura 2. Biopsia con aguja gruesa, Hematoxilina-Eosina.



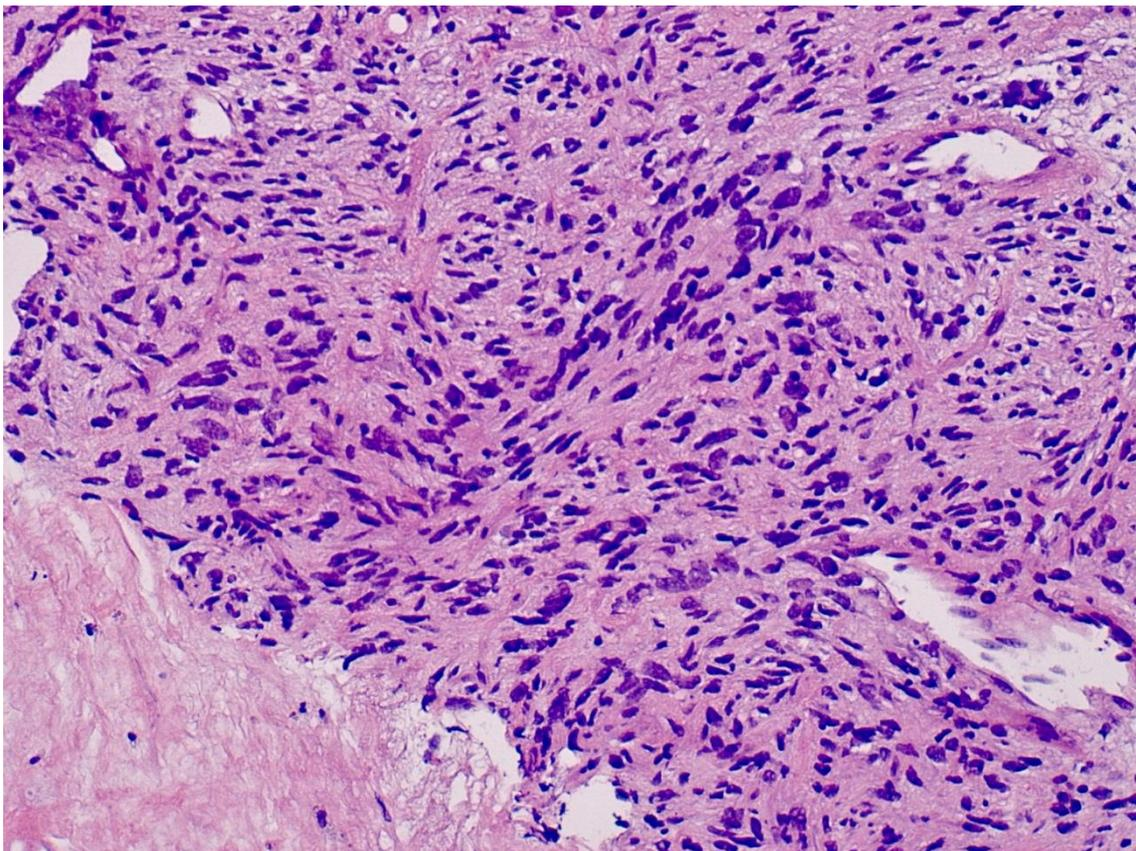

Caso Práctico 2. Figura 3. Biopsia con aguja gruesa, Hematoxilina-Eosina.



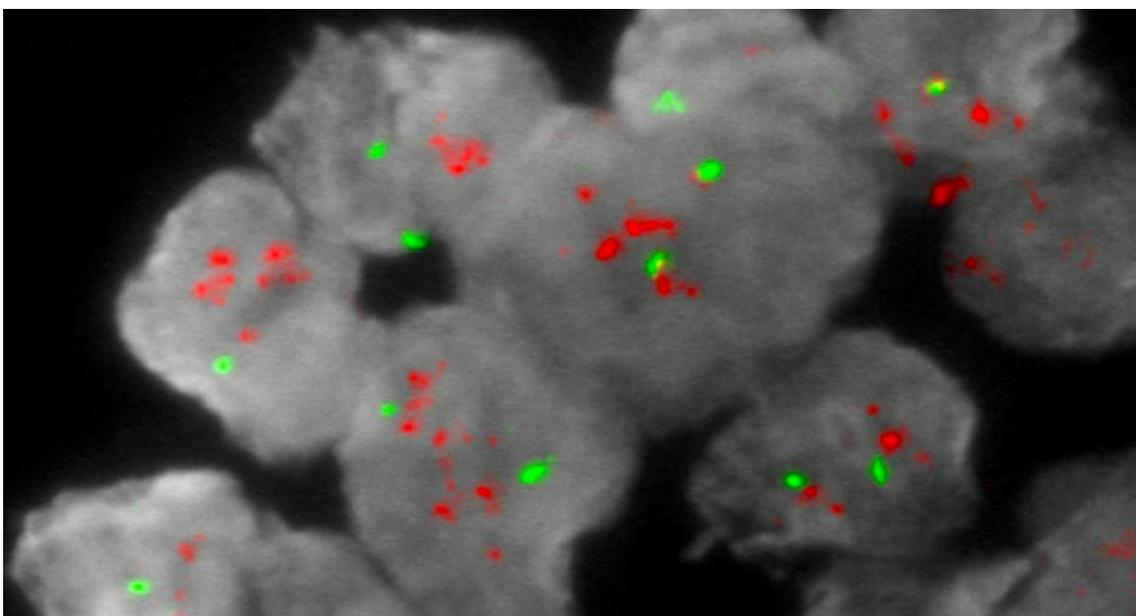

Caso Práctico 2. Figura 4. Hibridación in situ fluorescente del gen MDM2.

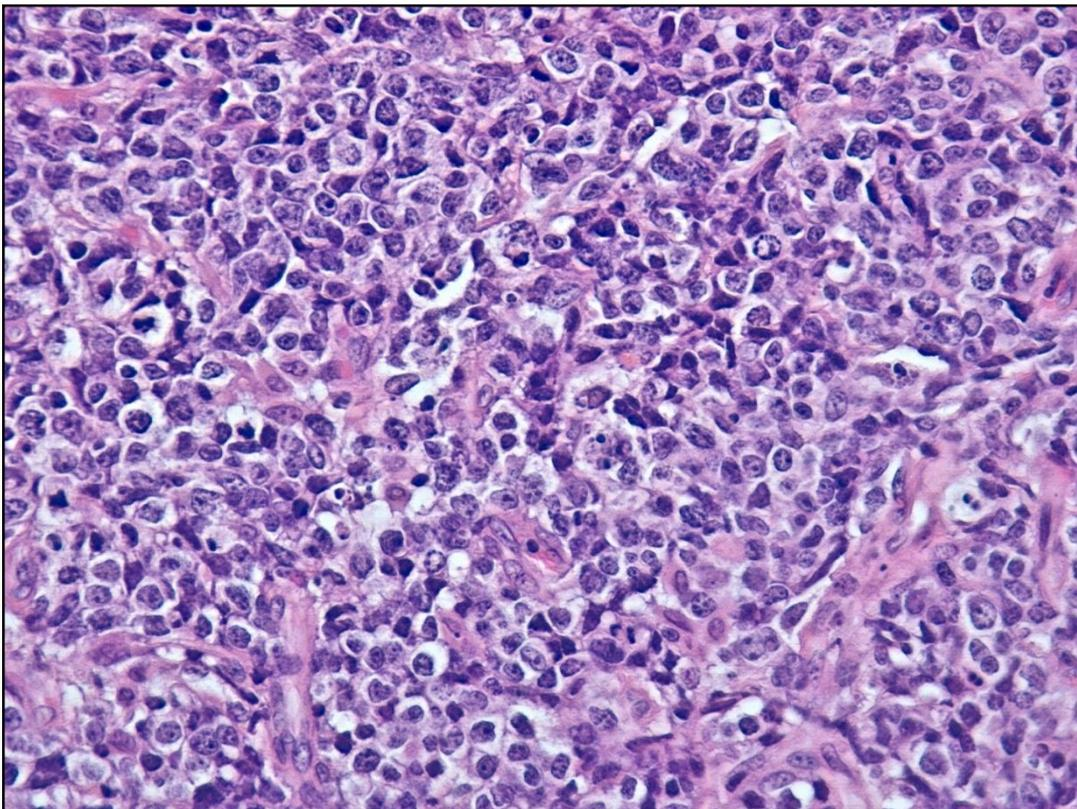

Caso Práctico 2. Figura 5. Hematoxilina-Eosina.

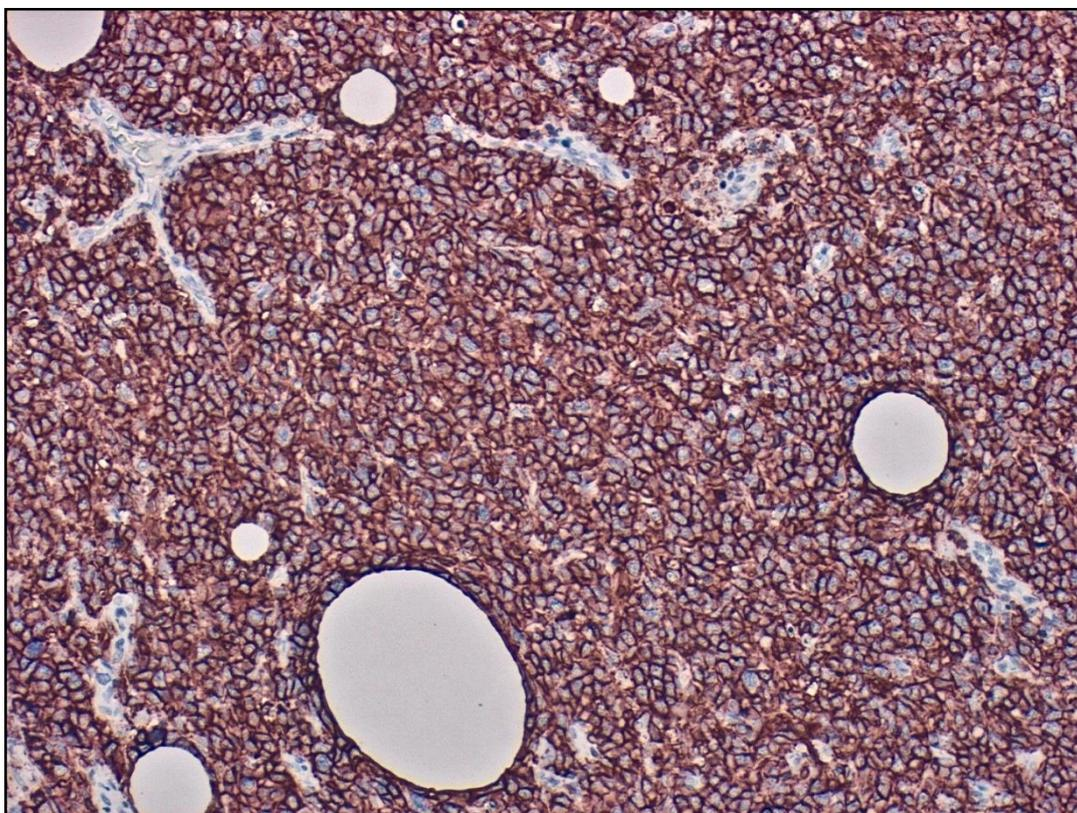

Caso Práctico 2. Figura 6. CD20.

Caso Práctico 3



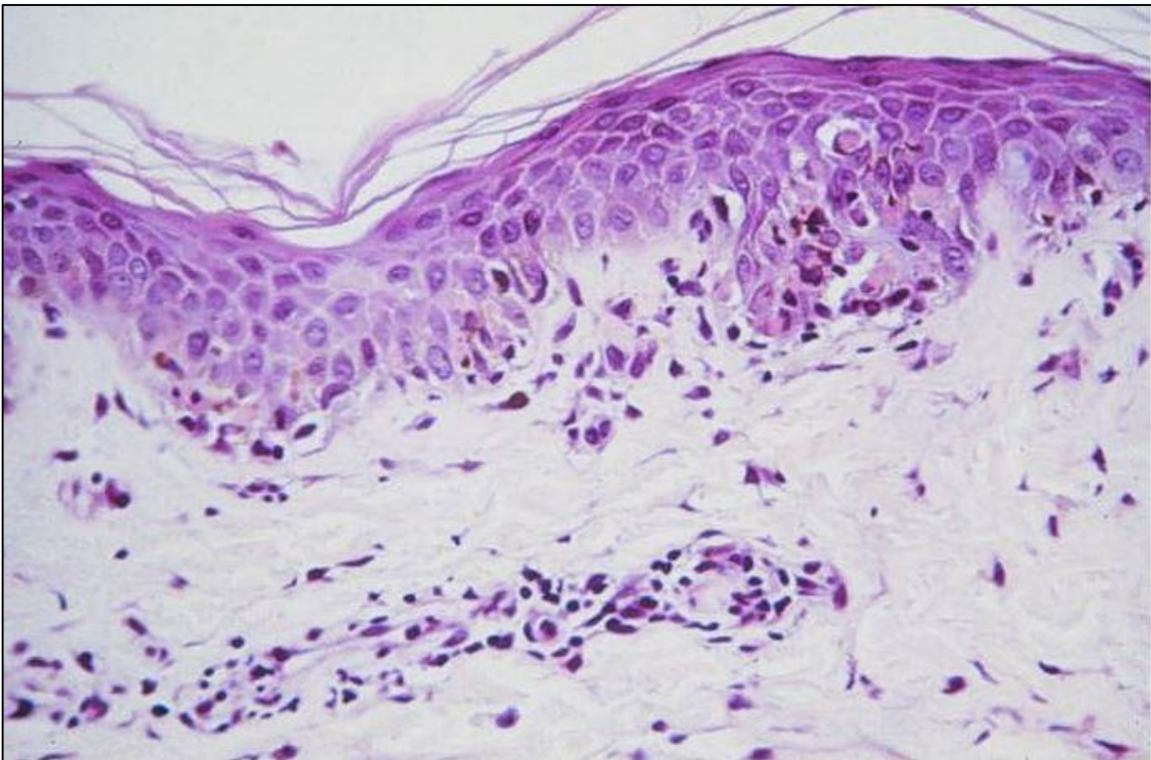

Caso práctico 3. Figura 2



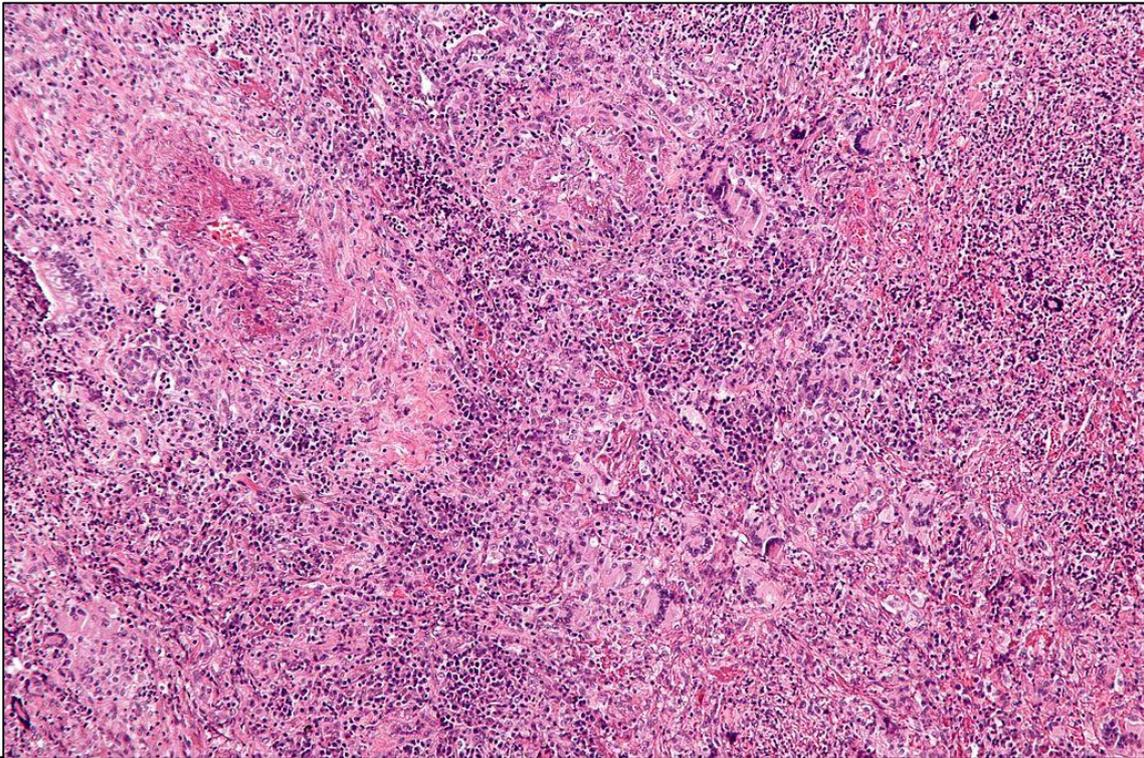

Caso práctico 3. Figura 1



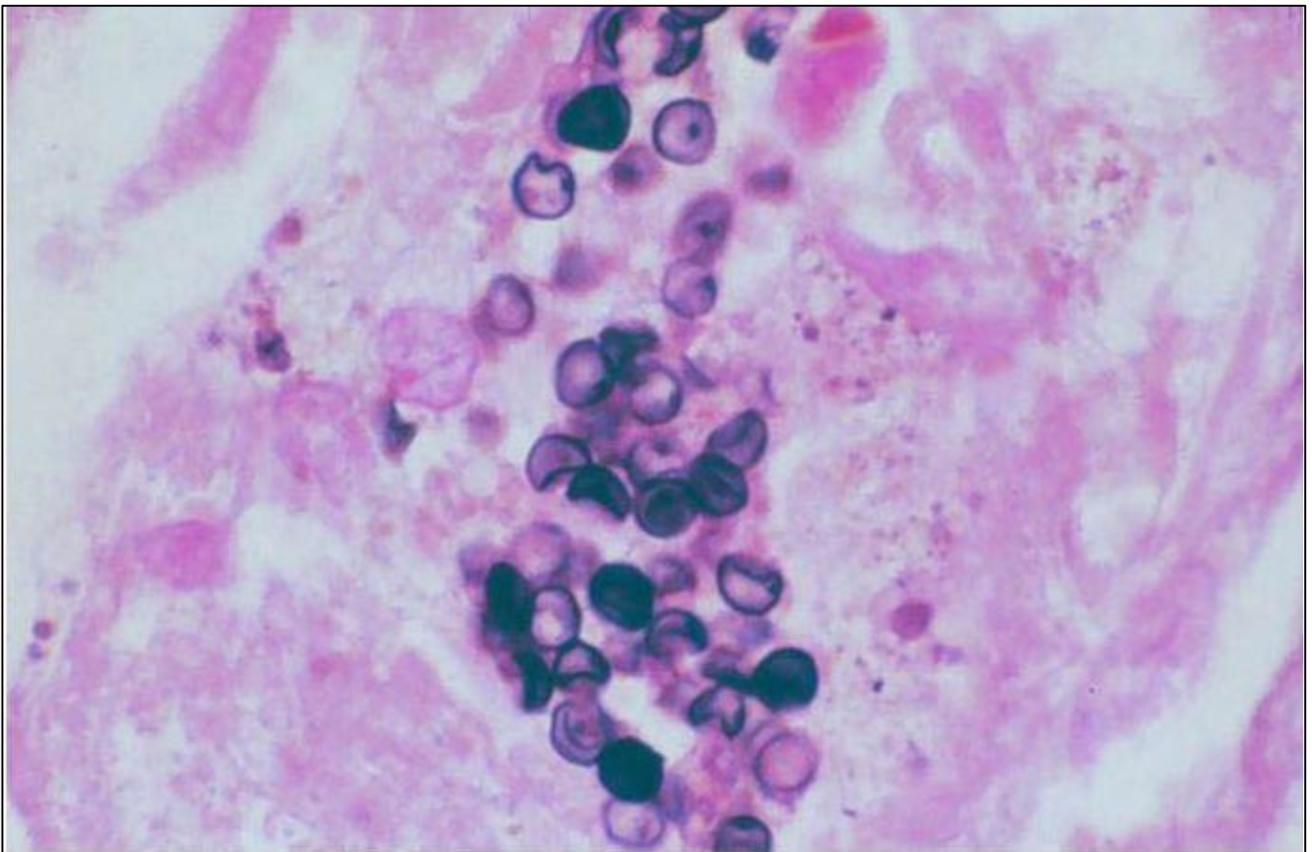

Caso práctico 3. Figura 3



JUNTA DE ANDALUCIA
CONSEJERÍA DE SALUD

CONSEJERÍA DE SALUD

JUNTA DE ANDALUCIA

